GUIÓN DE PRÁCTICAS DEL APARATO GENITAL



CASO 1: E. CANINA, 12 AÑOS, TUMOR TESTICULAR

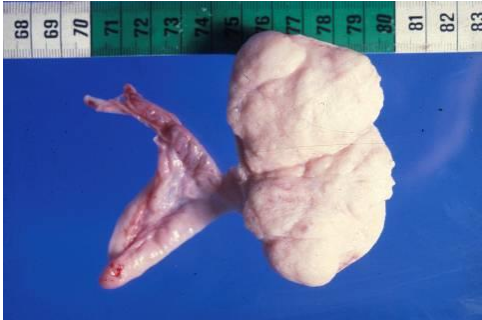

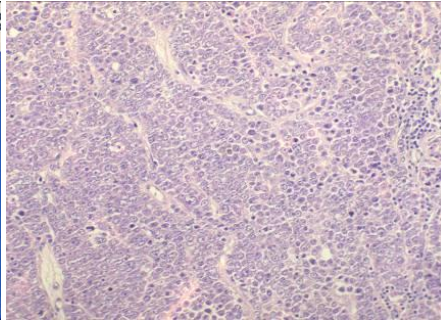

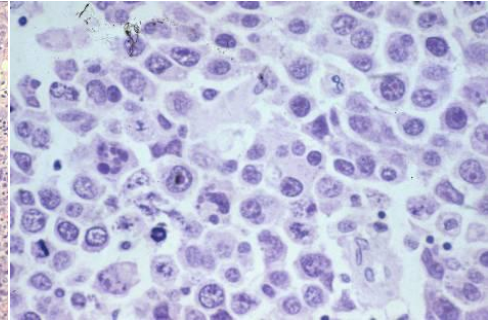

Descripción macroscópica de la lesión:

Descripción histológica:

Diagnóstico:.....

2 CASO: E. CANINA, 9 AÑOS, TUMOR TESTICULAR



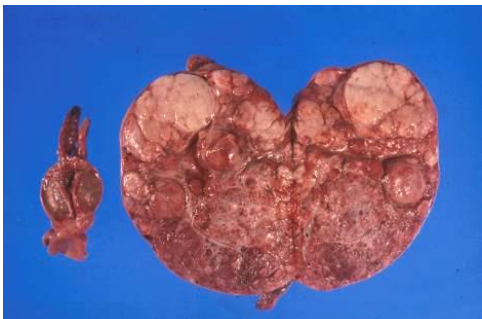

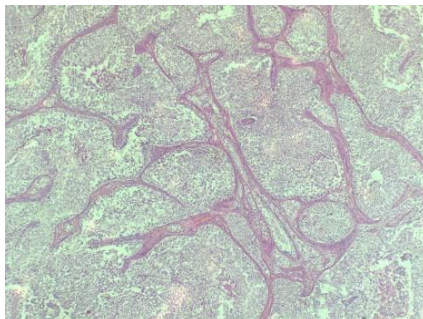

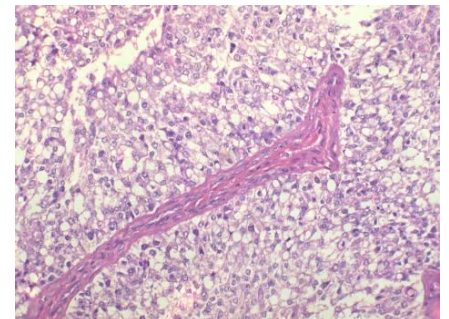

Descripción macroscópica de las lesiones.....

Descripción histológica:

Diagnóstico:.....



3 CASO: E. CANINA, 7 AÑOS. AUMENTO DE TAMAÑO de la PROSTATA.



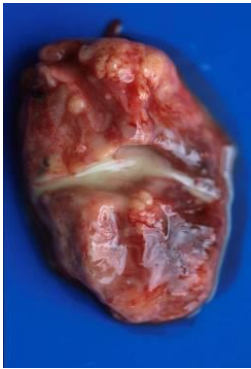

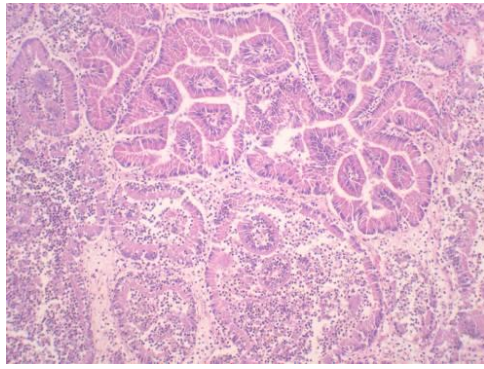

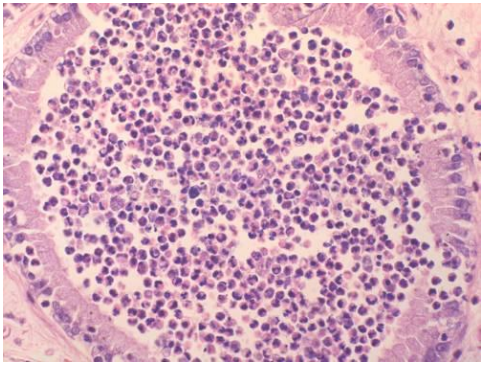

Descripción macroscópica e histológica.....
.....
.....
.....
.....

Diagnóstico:.....

4 CASO: E. CANINA, 10 AÑOS. PROSTATA. DIFICULTAD EN LA MICCIÓN.

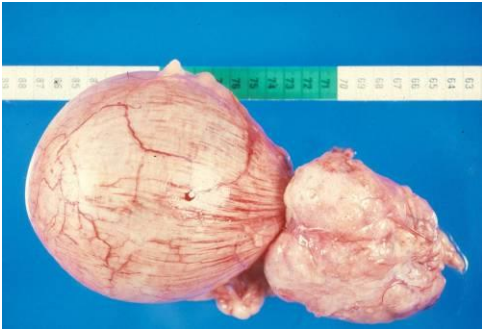

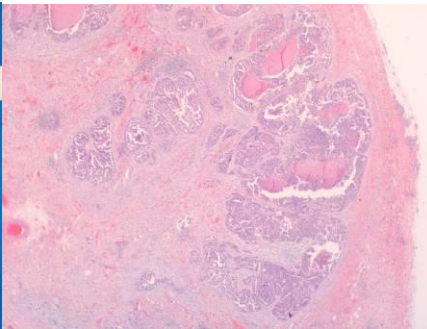

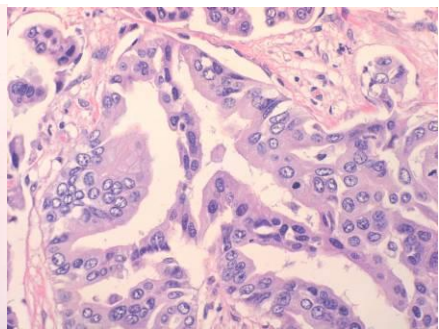

Descripción macroscópica e histológica.....
.....
.....
.....
.....

Diagnóstico:.....



5 CASO: E. CANINA, 11 años.



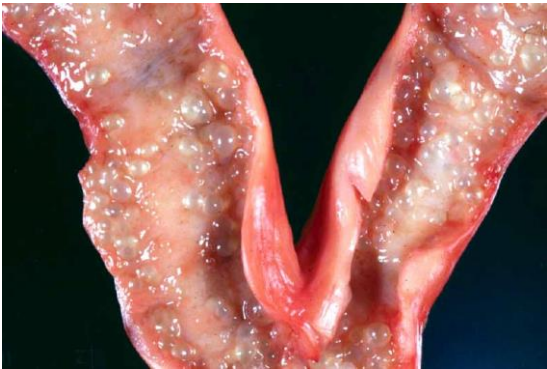

Descripción macroscópica.....
.....
.....
.....
.....
.....
.....



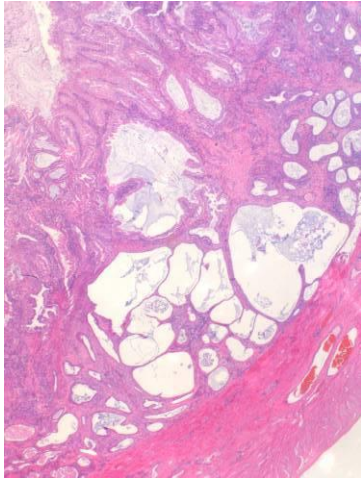

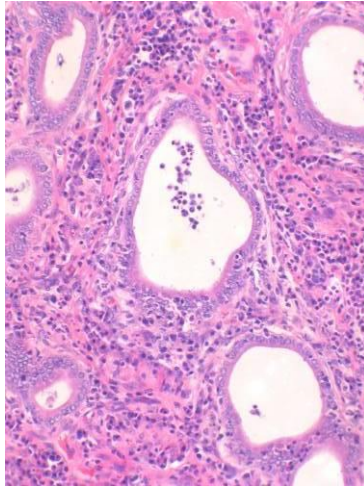

Descripción histológica:

.....

.....

.....

Diagnóstico:.....

6 CASO: E. EQUINA, 16 años, subfertilidad



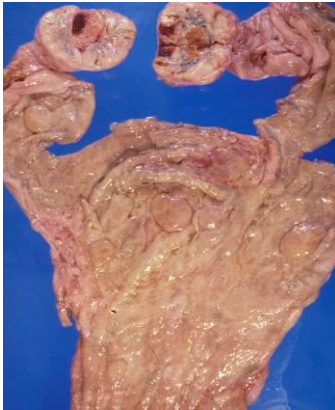

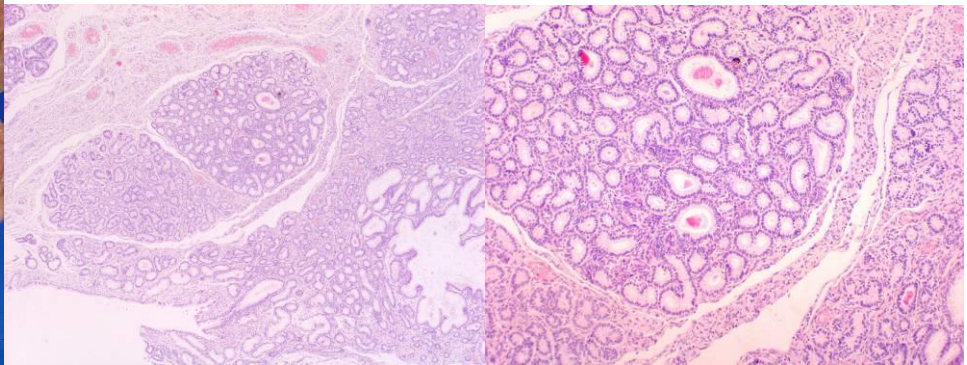

Descripción macroscópica de las lesiones.....

.....

Descripción histológica:

.....

.....

.....

Diagnóstico:.....