TÓRAX/THORAX





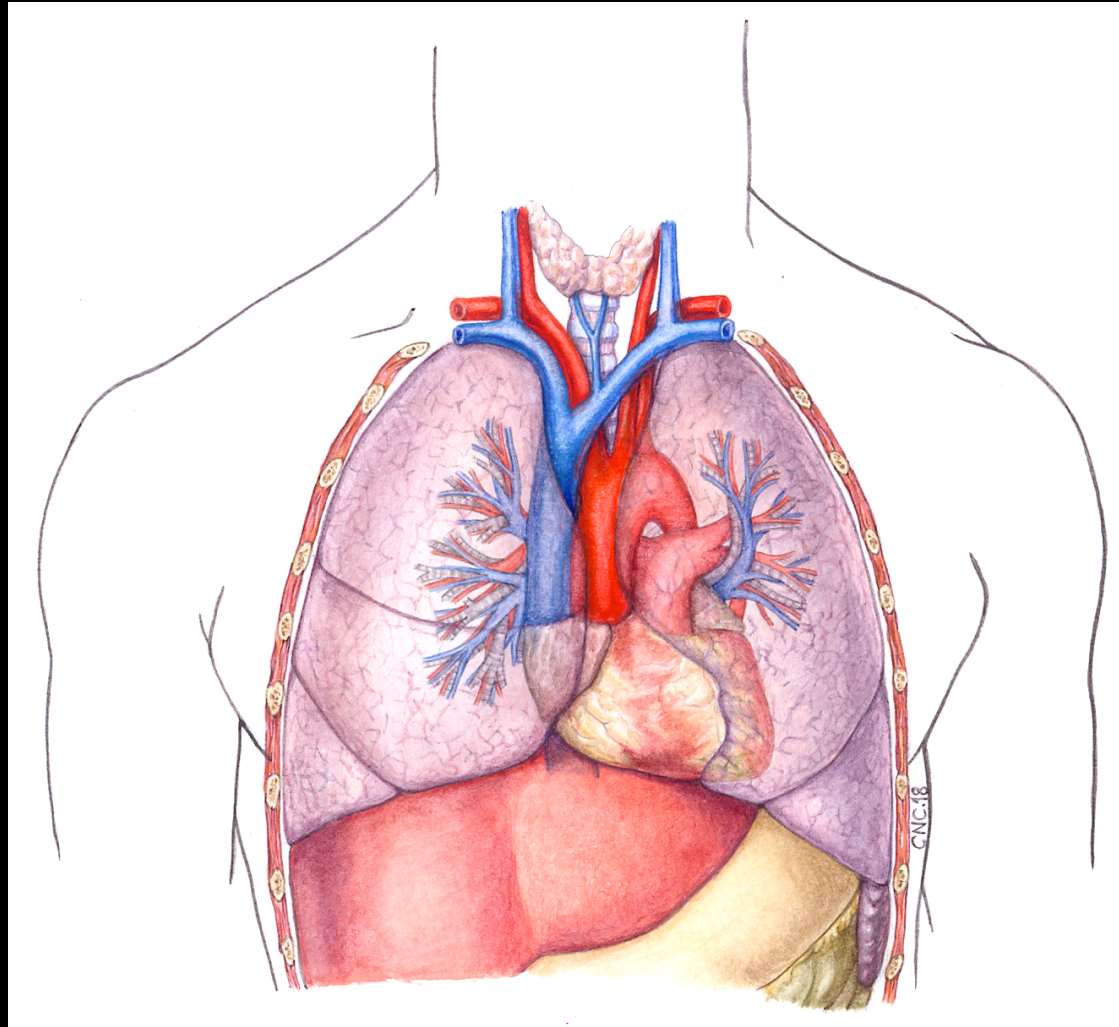

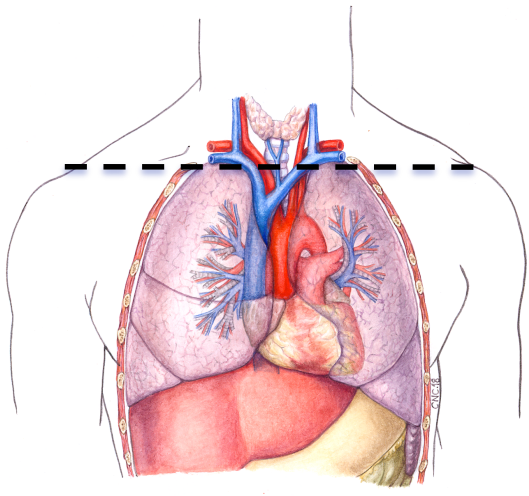

Indique, en español y en inglés, qué estructuras anatómicas señalan los siguientes números.

Please name, in English and Spanish, the following numbered anatomical structures.



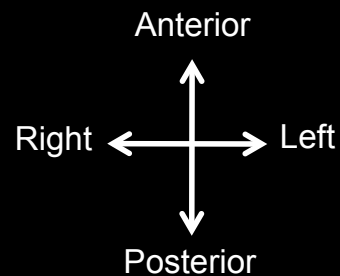

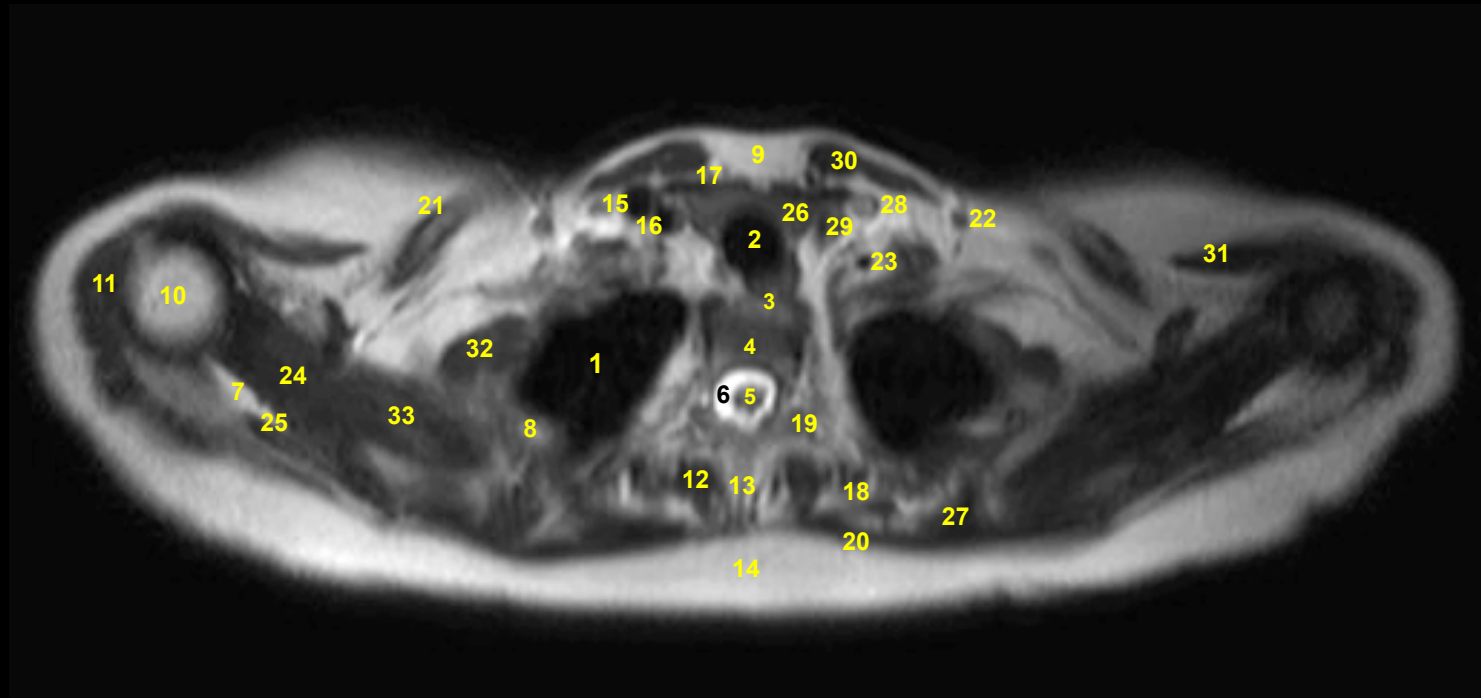

Resonancia Magnética Nuclear T2
Nuclear Magnetic Resonance T2

RESPUESTAS / ANSWERS

1. Vértice pulmonar derecho / Apex of the right lung
2. Tráquea / Trachea
3. Esófago / Oesophagus
4. Cuerpo de vertebra torácica / Body of thoracic vertebra
5. Médula espinal / Spinal cord
6. Líquido cefalorraquídeo / Cerebrospinal fluid
7. Escápula / Scapula
8. Costillas / Ribs
9. Escotadura yugular / Jugular notch
10. Cabeza del húmero / Head of humerus bone
11. Fascículo lateral del músculo deltoides / Lateral fascicle of deltoid muscle
12. Músculos erectores del tronco / Erector spinae muscles
13. Apófisis espinosa / Spinous process
14. Fascia superficial / Superficial fascia
15. Vena braquiocefálica derecha / Right brachiocephalic vein
16. Arteria braquiocefálica derecha / Right brachiocephalic artery
17. Músculos infrahioides / Infrahyoid muscles
18. Músculo romboides / Rhomboid muscle
19. Apófisis transversa / Transverse process
20. Músculo trapecio / Trapezius muscle
21. Clavícula / Clavicle
22. Vena yugular externa izquierda / Left external jugular vein
23. Arteria vertebral izquierda / Left vertebral artery
24. Músculo supraespinoso / Supraspinatus muscle
25. Músculo infraespinoso / Infraspinatus muscle
26. Glándula tiroides / Thyroid gland
27. Músculo elevador de la escápula / Levator scapulae muscle
28. Vena yugular izquierda / Left jugular vein
29. Arteria carótida común izquierda / Left common carotid artery
30. Músculo esternocleidomastoideo / Sternocleidomastoid muscle
31. Fascículo anterior del músculo deltoides / Anterior fascicle of deltoid muscle
32. Músculo serrato anterior / Serratus anterior muscle
33. Músculo subescapular / Subscapularis muscle



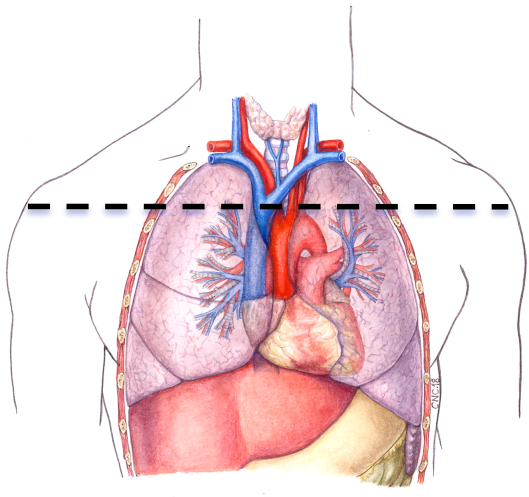

Indique, en español y en inglés, qué estructuras anatómicas señalan los siguientes números.

Please name, in English and Spanish, the following numbered anatomical structures.



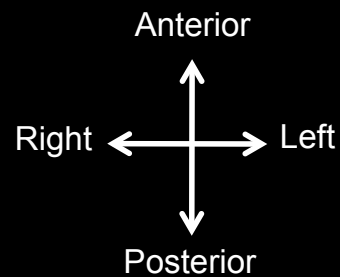

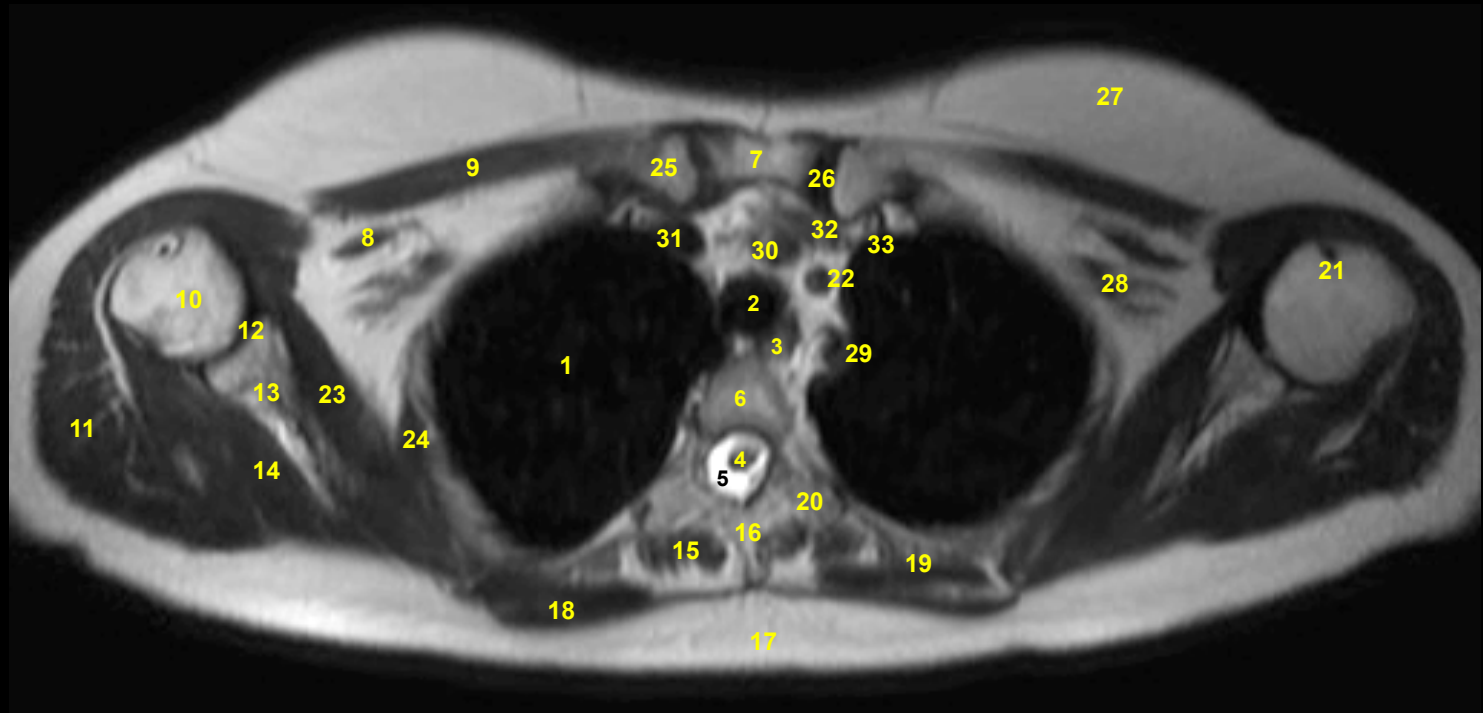

Resonancia Magnética Nuclear T2
Nuclear Magnetic Resonance T2

RESPUESTAS / ANSWERS

1. Lóbulo superior derecho del pulmón / Right superior lobe of the lung
2. Traquea / Trachea
3. Esófago / Oesophagus
4. Médula espinal / Spinal cord
5. Líquido cefalorraquídeo / Cerebrospinal fluid
6. Cuerpo de vertebra torácica / Body of thoracic vertebra
7. Esternón (manubrio) / Sternum (manubrium)
8. Músculo pectoral menor / Pectoralis minor muscle
9. Músculo pectoral mayor / Pectoralis major muscle
10. Cabeza del húmero / Head of humerus bone
11. Músculo deltoides / Deltoid muscle
12. Articulación glenohumeral / Glenohumeral joint
13. Escápula / Scapula
14. Músculo infraespinoso / Infraspinatus muscle
15. Musculos erectores del tronco / Erector spinae muscles
16. Apófisis espinosa / Spinous process
17. Fascia superficial / Superficial fascia
18. Músculo trapecio / Trapezius muscle
19. Músculo romboides / Rhomboideus muscle
20. Apófisis transversa vertebral / Transverse process
21. Tendón de la cabeza larga del bíceps / Biceps tendón, long head
22. Arteria carótida común izquierda / Common carotid artery
23. Músculo subescapular / Subscapularis muscle
24. Músculo serrato anterior / Serratus anterior muscle
25. Clavícula / Clavicle
26. Articulación esternoclavicular (disco intra-articular) / Sternoclavicular joint (intra-articular disc)
27. Glándula mamaria / Mammary gland
28. Vasos axilares / Axillary vessels
29. Arteria subclavia izquierda / Left subclavian artery
30. Tronco arterial braquiocefálico / Brachiocephalic arterial trunk
31. Vena braquiocefálica derecha / Right brachiocephalic vein
32. Vena braquiocefálica izquierda / Left brachiocephalic vein
33. Arteria y vena torácica interna / Internal thoracic artery and vein



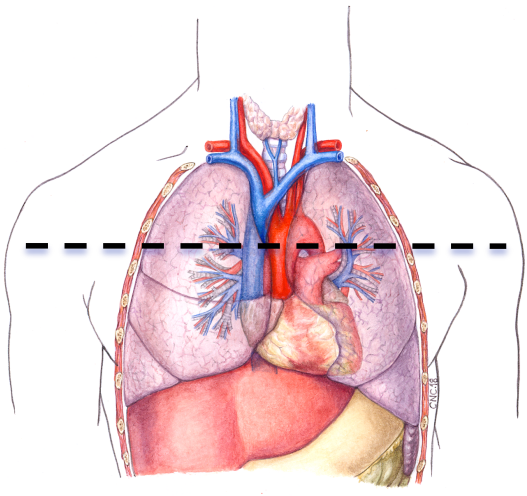

Indique, en español y en inglés, qué estructuras anatómicas señalan los siguientes números.

Please name, in English and Spanish, the following numbered anatomical structures.



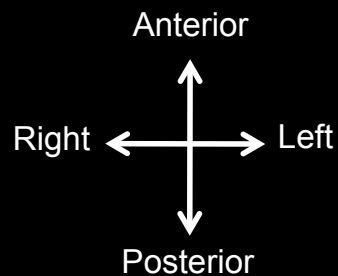

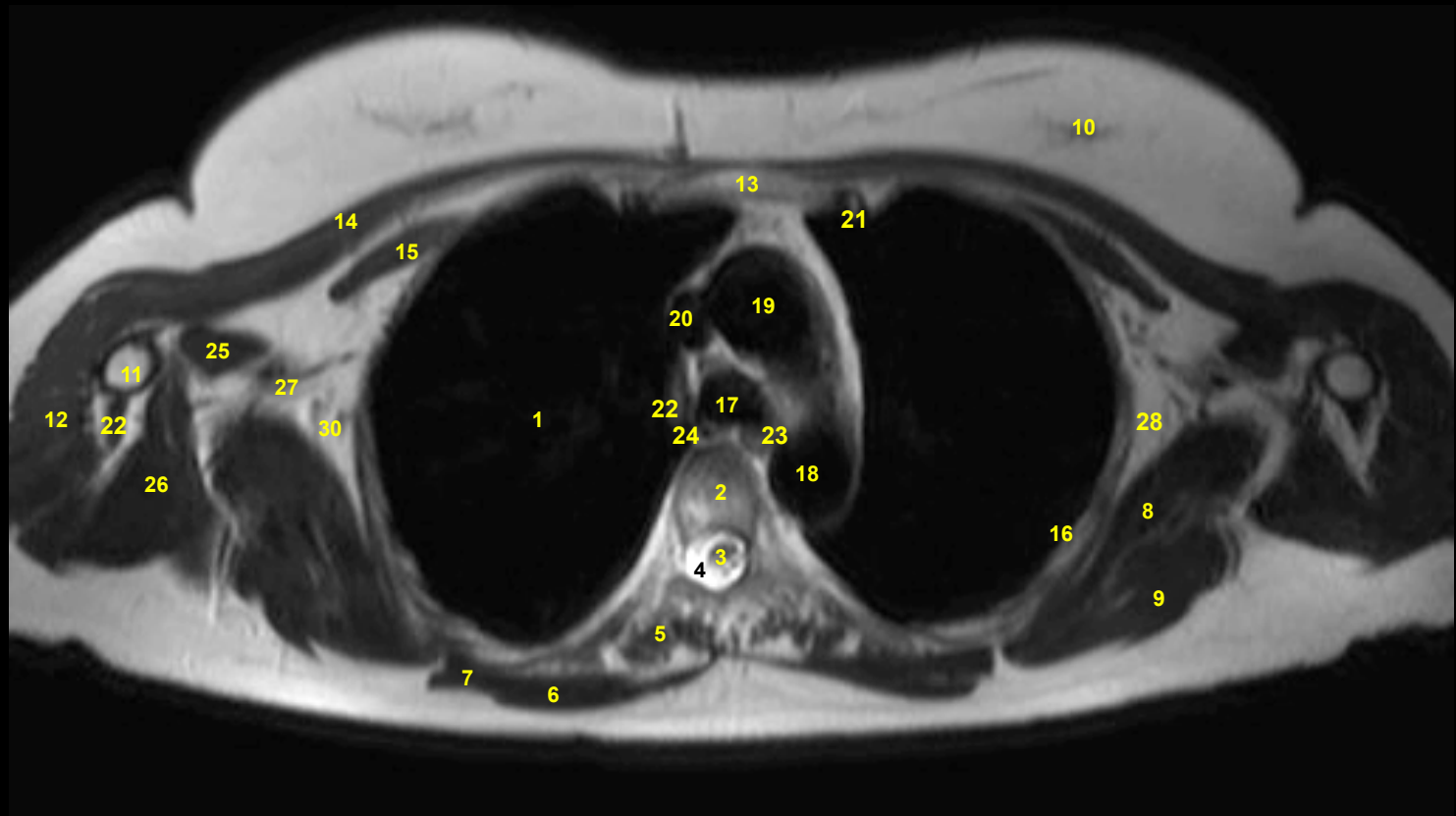

Resonancia Magnética Nuclear T2
Nuclear Magnetic Resonance T2

RESPUESTAS / ANSWERS

1. Pulmón derecho / Right lung
2. Cuerpo de vertebra torácica / Body of thoracic vertebra
3. Médula espinal / Spinal cord
4. Líquido cefalorraquídeo / Cerebrospinal fluid
5. Músculos erectores del tronco / Erector spinae muscles
6. Músculo trapecio / Trapezius muscle
7. Músculo romboides mayor / Rhomboid major muscle
8. Músculo subescapular / Subscapularis muscle
9. Músculo infraespinoso / Infraspinatus
10. Glándula mamaria / Mammary gland
11. Hueso Húmero (diáfisis) / Humerus bone (diaphysis)
12. Músculo deltoides / Deltoid muscle
13. Esternón (manubrio) / Sternum (manubrium)
14. Músculo pectoral mayor / Pectoralis major muscle
15. Músculo pectoral menor / Pectoralis minor muscle
16. Costillas y músculos intercostales / Ribs and intercostal muscles
17. Tráquea / Trachea
18. Arteria aorta torácica descendente / Descending thoracic aorta artery
19. Arteria aorta ascendente / Ascending aorta artery
20. Vena cava superior / Superior vena cava
21. Vasos torácicos internos / Internal thoracic vessels
22. Cayado de la vena ácigos / Azygos vein arch
23. Esófago / Oesophagus
24. Vena ácigos / Azygos vein
25. Músculo coracobraquial y cabeza corta del bíceps/ Coracobrachialis muscle and short head of biceps muscle
26. Músculo tríceps braquial (cabeza larga) / Triceps brachii muscle (long head)
27. Arteria y vena axilar / Axillary artery and vein
28. Músculo serrato anterior / Anterior serratus muscle
29. Músculo tríceps braquial (cabeza lateral) / Triceps brachii muscle (lateral head)
30. Arteria y vena subescapulares / Subscapular artery and vein



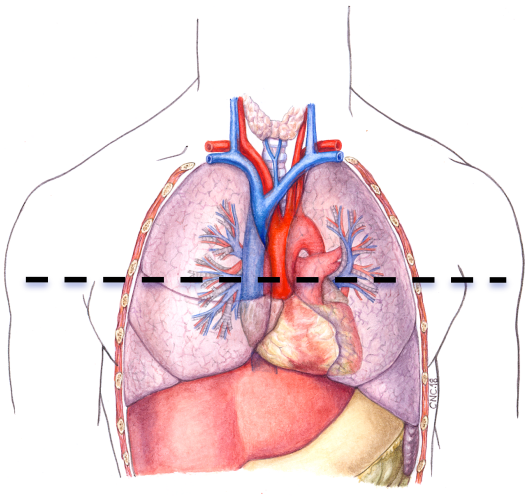

Indique, en español y en inglés, qué estructuras anatómicas señalan los siguientes números.

Please name, in English and Spanish, the following numbered anatomical structures.



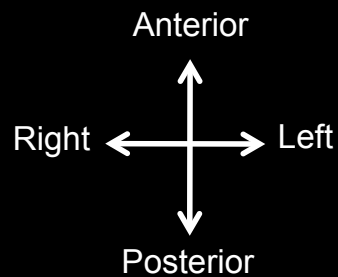

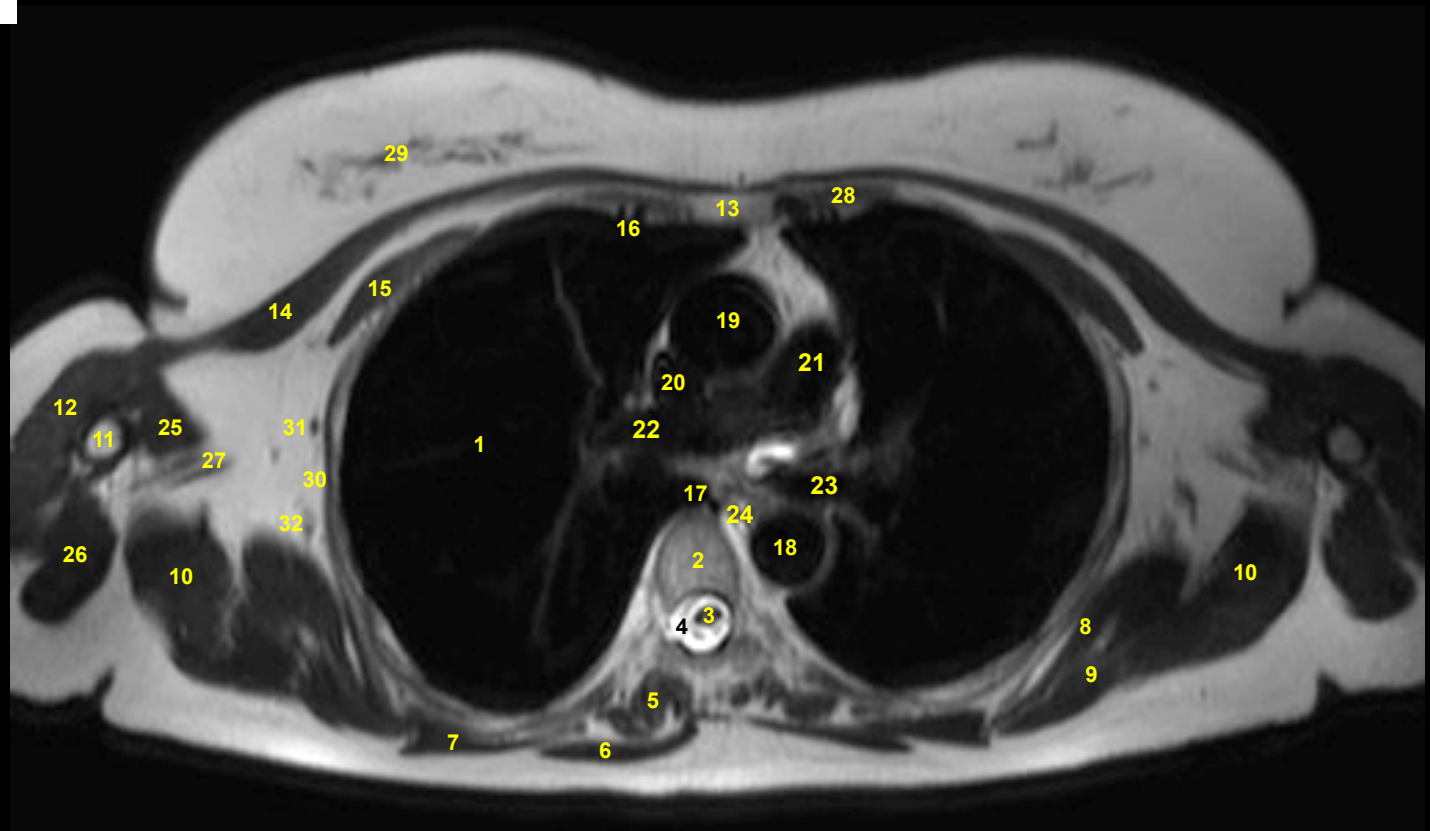

Resonancia Magnética Nuclear T2
Nuclear Magnetic Resonance T2

RESPUESTAS / ANSWERS

1. Pulmón derecho / Right lung
2. Cuerpo de vertebra torácica / Body of thoracic vertebra
3. Médula espinal / Spinal cord
4. Líquido cefalorraquídeo / Cerebrospinal fluid
5. Músculos erectores del tronco / Erector spinae muscles
6. Músculo trapecio / Trapezius muscle
7. Músculo romboides mayor / Rhomboideus major muscle
8. Músculo subescapular / Subscapularis muscle
9. Músculo infraespinoso / Infrapinatus muscle
10. Músculo redondo mayor / Teres major muscle
11. Hueso Húmero (diáfisis) / Humerus bone (diaphysis)
12. Músculo deltoides / Deltoid muscle
13. Esternón (cuerpo) / Sternum (body)
14. Músculo pectoral mayor / Pectoralis major muscle
15. Músculo pectoral menor / Pectoralis minor muscle
16. Arteria y vena torácica interna / Internal thoracic artery and vein
17. Vena ácigos / Azygos vein
18. Arteria aorta torácica descendente / Descending thoracic aorta artery
19. Arteria aorta ascendente / Ascending aorta artery
20. Vena cava superior / Superior vena cava
21. Tronco arterial pulmonar / Arterial pulmonary trunk
22. Arteria pulmonar derecha / Right pulmonary artery
23. Bronquio lobar superior izquierdo / Left upper lobar bronchus
24. Esófago / Oesophagus
25. Músculo coracobraquial y cabeza corta del bíceps/ Coracobrachial muscle and short head of biceps muscle
26. Músculo tríceps braquial (cabeza larga) / Triceps brachii muscle (long head)
27. Arteria y vena axilar / Axillary artery and vein
28. Cartílagos costales / Costal cartilages
29. Glándula mamaria / Mammary gland
30. Músculo serrato anterior / Anterior serratus muscle
31. Arteria torácica lateral / Lateral thoracic artery
32. Arteria toraco dorsal / Thoraco dorsal artery



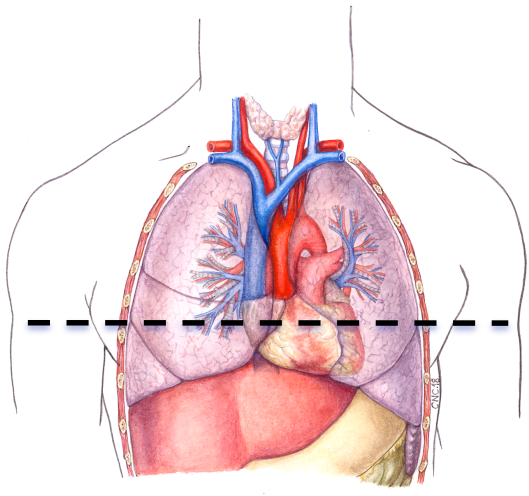

Indique, en español y en inglés, qué estructuras anatómicas señalan los siguientes números.

Please name, in English and Spanish, the following numbered anatomical structures.



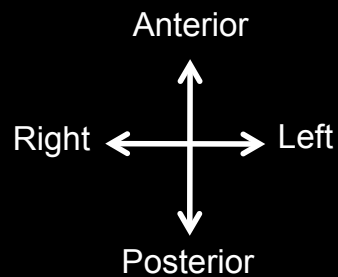

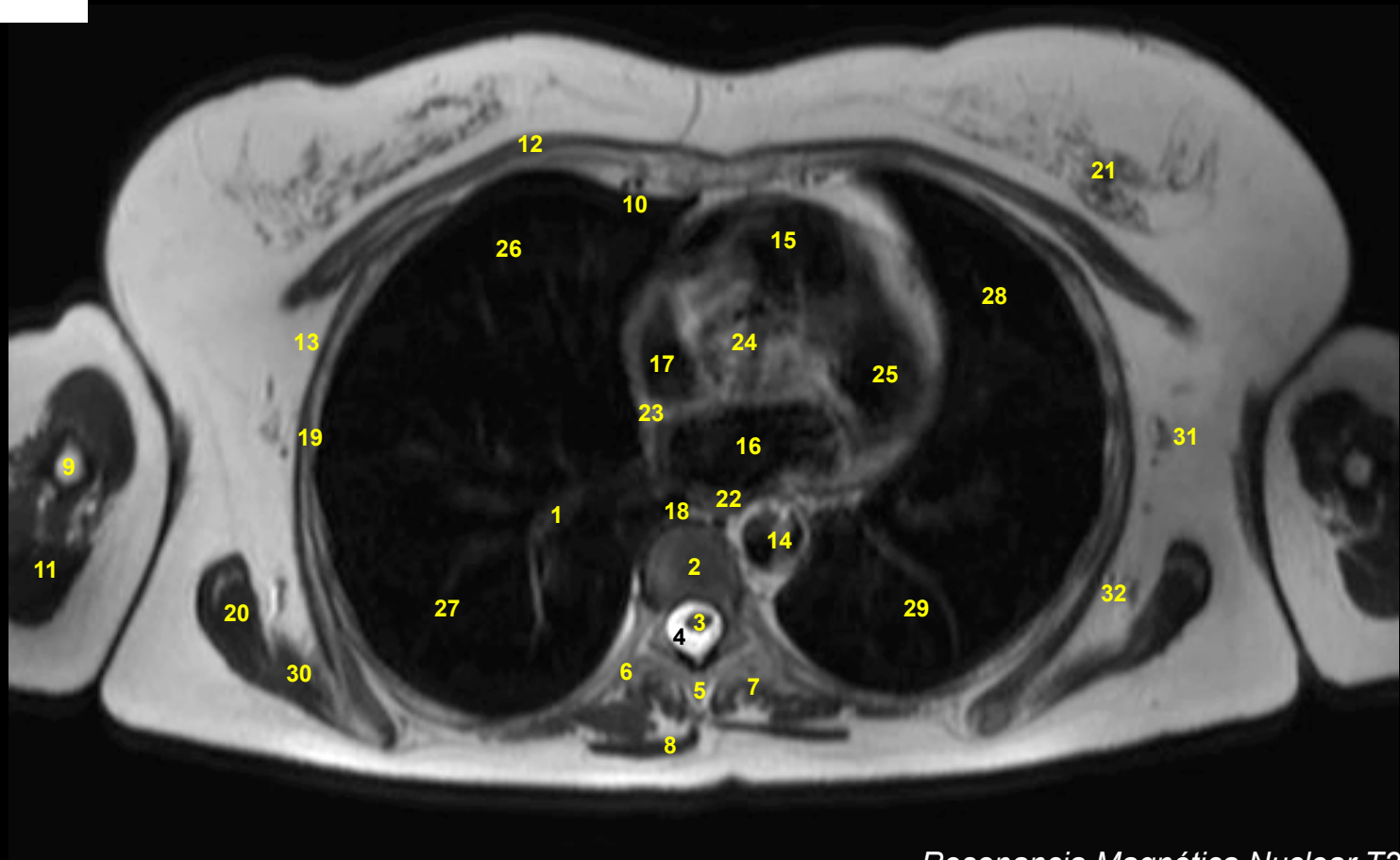

Resonancia Magnética Nuclear T2
Nuclear Magnetic Resonance T2

RESPUESTAS / ANSWERS

1. Vasos pulmonares / Pulmonary vessels
2. Cuerpo de vertebra torácica / Body of thoracic vertebra
3. Médula espinal / Spinal cord
4. Líquido cefalorraquídeo / Cerebrospinal fluid
5. Apófisis espinosa / Spinous process
6. Apófisis transversa / Transverse process
7. Músculo erector de la columna / Erector spinae muscles
8. Músculo trapecio / Trapezius muscle
9. Hueso Húmero / Humerus bone
10. Vasos torácicos internos / Internal thoracic vessels
11. Músculo triceps braquial / Triceps brachii
12. Músculo pectoral mayor / Pectoralis major
13. Músculo serrato anterior / Anterior serratus muscle
14. Arteria aorta descendente / Descending aorta artery
15. Ventrículo izquierdo / Left ventricle
16. Atrio izquierdo / Left atrium
17. Atrio derecho / Right atrium
18. Esófago / Oesophagus
19. Costillas y músculos intercostales / Ribs and intercostal muscles
20. Músculo dorsal ancho / Latissimus dorsi
21. Glándula mamaria / Mammary gland
22. Vena ácigos / Azygos vein
23. Tabique interauricular / Interatrial septum
24. Válvula tricúspide / Tricuspid valve
25. Ventrículo izquierdo / Left ventricle
26. Lóbulo superior del pulmón derecho / Upper lobe of the right lung
27. Lóbulo inferior del pulmón derecho / Lower lobe of the right lung
28. Lóbulo superior del pulmón izquierdo / Upper lobe of the left lung
29. Lóbulo inferior del pulmón izquierdo / Lower lobe of the left lung
30. Músculo redondo mayor / Teres major muscle
31. Arteria y vena torácica lateral / Lateral thoracic artery and vein
32. Arteria y vena tóraco dorsal / Thoraco dorsal artery and vein



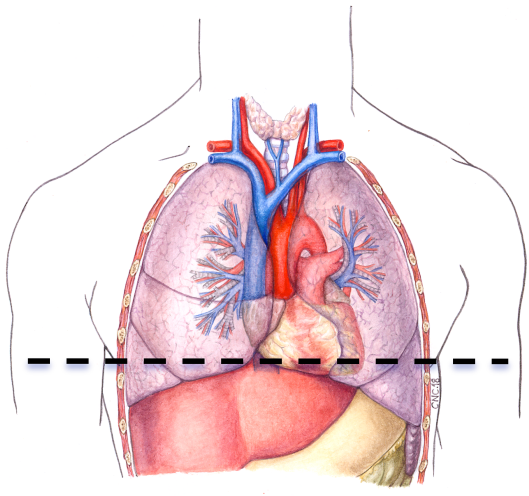

Indique, en español y en inglés, qué estructuras anatómicas señalan los siguientes números.

Please name, in English and Spanish, the following numbered anatomical structures.

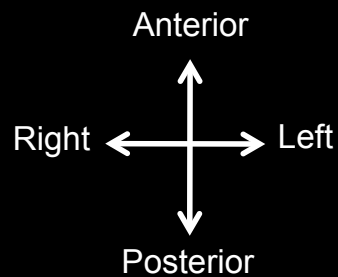

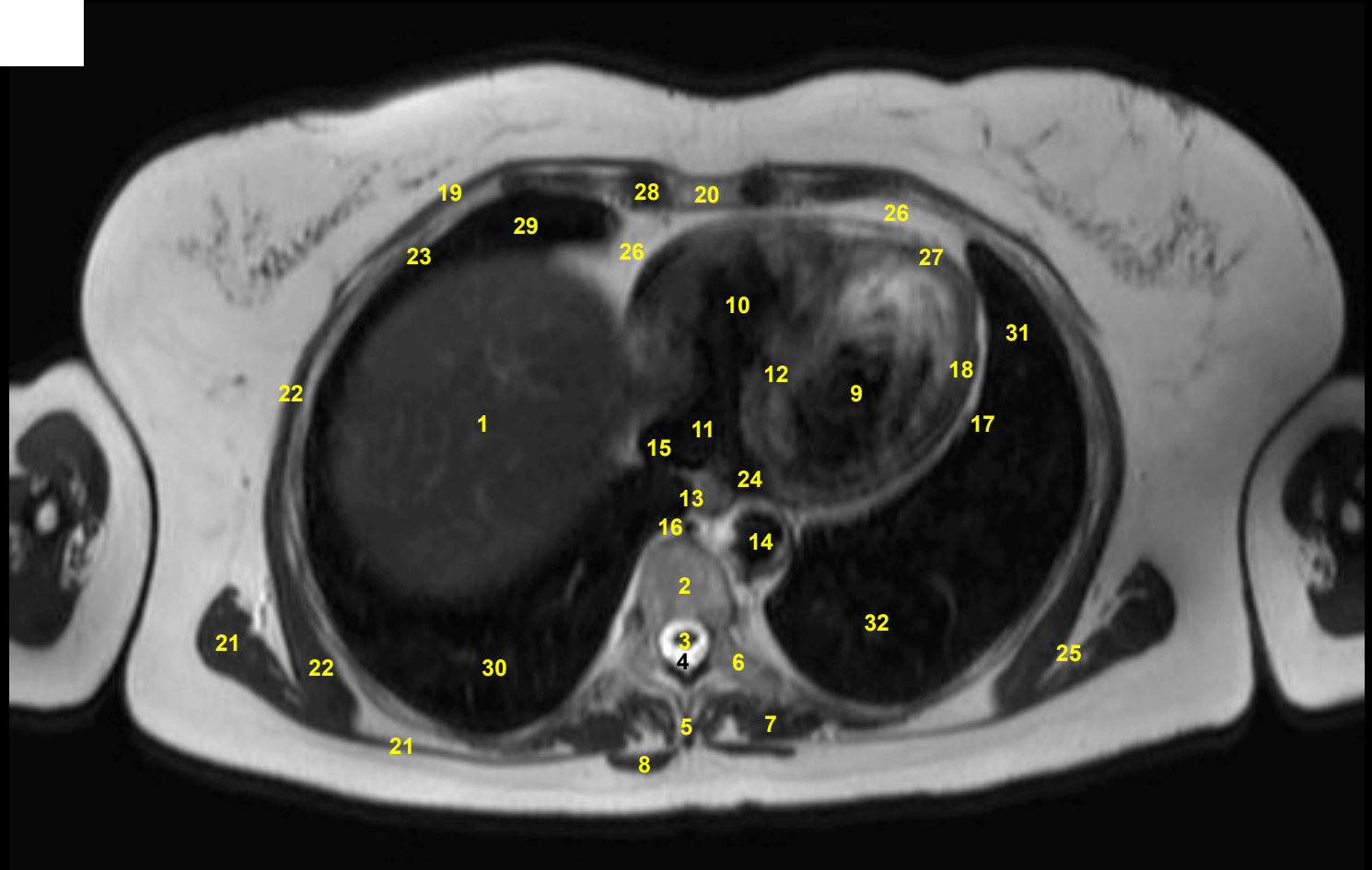

Resonancia Magnética Nuclear T2
Nuclear Magnetic Resonance T2

RESPUESTAS / ANSWERS

1. Hígado / Liver
2. Cuerpo de vertebra torácica / Body of thoracic vertebra
3. Medula espinal / Spinal cord
4. Líquido cefalorraquídeo / Cerebrospinal fluid
5. Apófisis espinosa / Spinous process
6. Apófisis transversa / Transverse process
7. Músculos erectores del tronco / Erector spinae muscles
8. Músculo trapecio / Trapezius muscle
9. Ventrículo izquierdo / Left ventricle
10. Ventrículo derecho / Right ventricle
11. Aurícula derecha / Right atrium
12. Tabique interventricular / Interventricle septum
13. Esófago / Oesophagus
14. Arteria aorta descendente / Descending aorta artery
15. Vena cava inferior / Inferior vena cava
16. Vena ácigos / Azygos vein
17. Pericardio fibroso / Fibrous pericardium
18. Pericardio seroso / Serous pericardium
19. Músculo pectoral mayor / Pectoralis major
20. Esternón (cuerpo) / Sternum (body)
21. Músculo dorsal ancho / Latissimus dorsi muscle
22. Músculo serrato anterior / Serratus anterior muscle
23. Costillas y músculos intercostales / Ribs and intercostal muscles
24. Atrio izquierdo / Left atrium
25. Vértice inferior de la escápula / Inferior apex of the scapula
26. Grasa pericárdica / Pericardial fat
27. Vértice cardíaco / Cardiac apex
28. Cartílagos costales / Costal cartilages
29. Lóbulo medio del pulmón derecho / Middle lobe of the right lung
30. Lóbulo inferior del pulmón derecho / Lower lobe of the right lung
31. Lóbulo superior del pulmón izquierdo / Upper lobe of the left lung
32. Lóbulo inferior del pulmón izquierdo / Lower lobe of the left lung

ABDOMEN/ABDOMEN





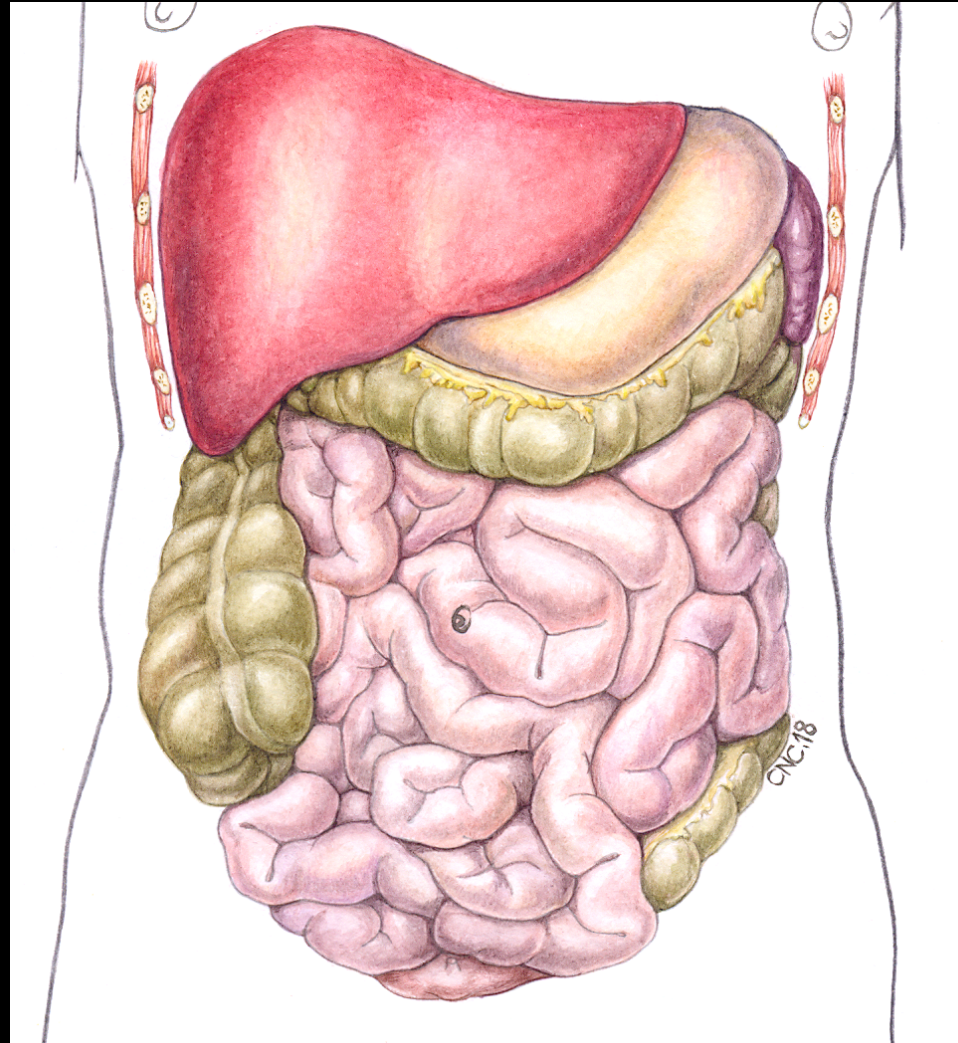

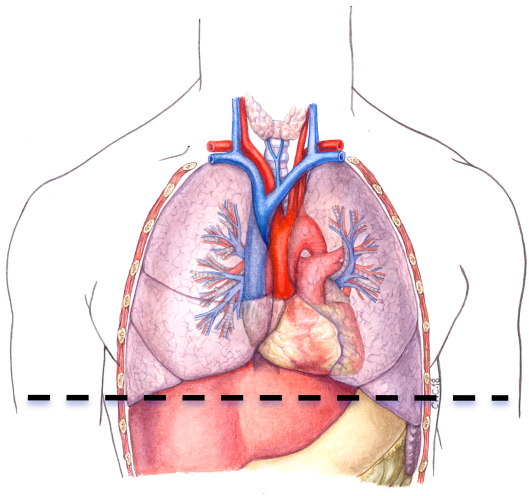

Indique, en español y en inglés, qué estructuras anatómicas señalan los siguientes números.

Please name, in English and Spanish, the following numbered anatomical structures.





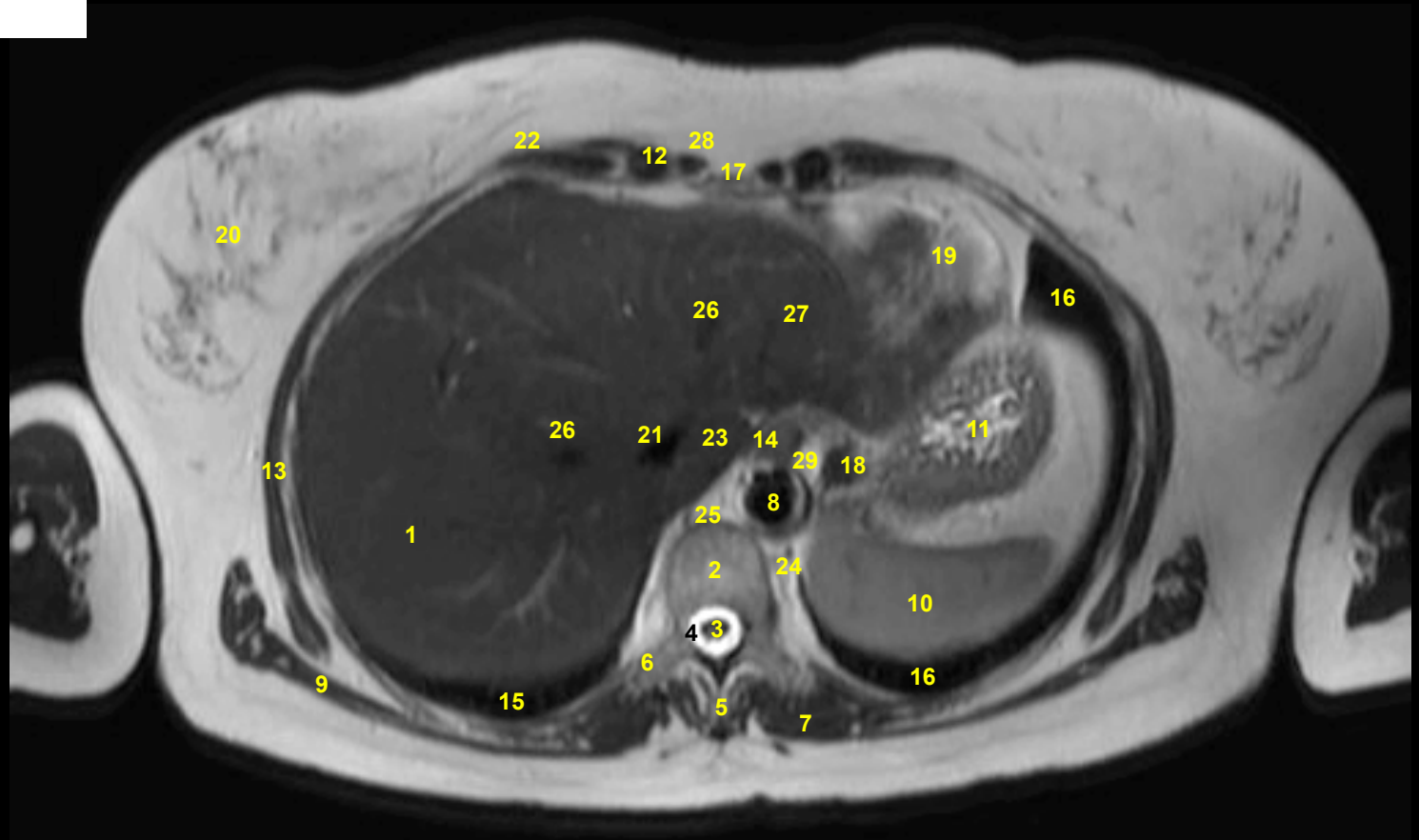

*Resonancia Magnética Nuclear T2
Nuclear Magnetic Resonance T2*

RESPUESTAS / ANSWERS

1. Lóbulo hepático derecho / Right hepatic lobe
2. Cuerpo de vertebra torácica / Body of thoracic vertebra
3. Médula espinal / Spinal cord
4. Líquido cefalorraquídeo / Cerebrospinal fluid
5. Apófisis espinosa / Spinous process
6. Apófisis transversa / Transverse process
7. Músculos erectores del tronco / Erector spinae muscles
8. Arteria aorta abdominal / Abdominal aorta artery
9. Músculo dorsal ancho / Latissimus dorsi muscle
10. Bazo / Spleen
11. Estómago / Stomach
12. Cartílagos costales / Costal cartilages
13. Músculo serrato anterior / Serratus anterior muscle
14. Esófago abdominal / Abdominal oesophagus
15. Lóbulo inferior del pulmón derecho / Lower lobe of right lung
16. Lóbulo inferior del pulmón izquierdo / Lower lobe of left lung
17. Apófisis xifoides / Xiphoid process
18. Duodeno / Duodenum
19. Ápex cardíaco / Cardiac apex
20. Glándula mamaria / Mammary gland
21. Vena cava inferior / Inferior vena cava
22. Músculo oblico externo / External oblique muscle
23. Lóbulo caudado del hígado / Caudate lobe of liver
24. Vena hemiácigos / Hemiazygos vein
25. Vena ácigos / Azygos vein
26. Venas hepáticas / Hepatic veins
27. Lóbulo hepático izquierdo del hígado / Left hepatic lobe
28. Músculo recto del abdomen / Rectus abdominis muscle
29. Tronco celiaco / Celiac trunk



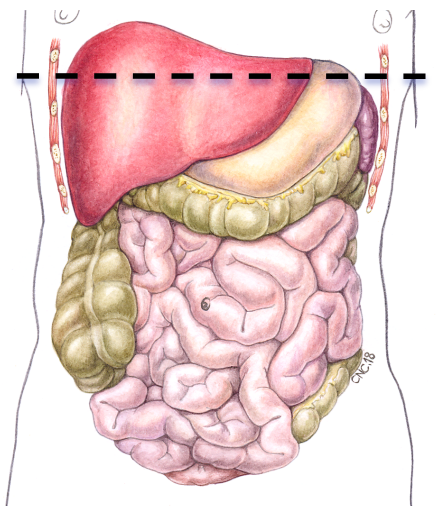

Indique, en español y en inglés, qué estructuras anatómicas señalan los siguientes números.

Please name, in English and Spanish, the following numbered anatomical structures.



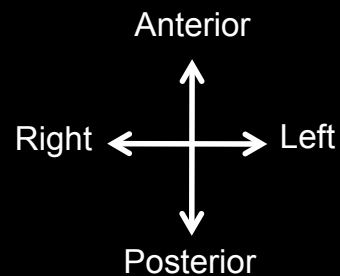

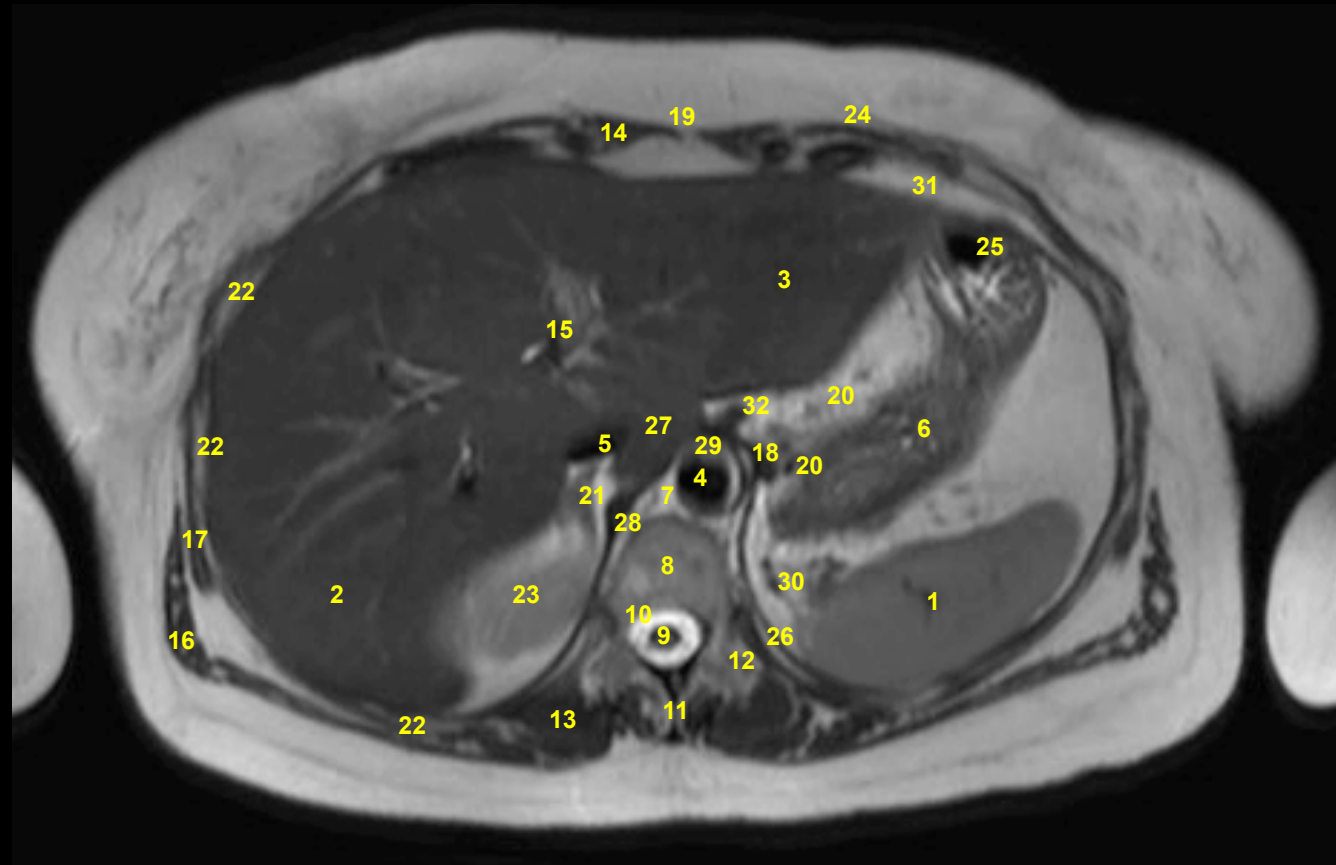

*Resonancia Magnética Nuclear T2
Nuclear Magnetic Resonance T2*

RESPUESTAS / ANSWERS

1. Bazo / Spleen
2. Lóbulo hepático derecho / Right hepatic lobe
3. Lóbulo hepático izquierdo / Left hepatic lobe
4. Arteria aorta abdominal / Abdominal aorta artery
5. Vena cava inferior / Inferior vena cava
6. Estómago / Stomach
7. Vena ácigos / Azigos vein
8. Cuerpo de vertebra lumbar / Body of Lumbar vertebra
9. Medula espinal / Spinal cord
10. Líquido cefalorraquídeo / Cerebrospinal fluid
11. Apófisis espinosa / Spinous process
12. Apófisis transversa / Transverse process
13. Músculos erectores de la columna / Erector spinae muscles
14. Músculo recto del abdomen / Rectus abdominis muscle
15. Arterias y venas hepáticas / Hepatic arteries and veins
16. Músculo dorsal ancho / Latissimus dorsi muscle
17. Músculo serrato anterior / Serratus anterior muscle
18. Pilar izquierdo del diafragma / Left crus of diaphragm
19. Línea alba / Linea alba
20. Ramas de la arteria gástrica izquierda / Branches of the left gastric artery
21. Glándula suprarrenal derecha / Right suprarenal gland
22. Costillas / Ribs
23. Polo superior del riñón derecho / Upper pole of the right kidney
24. Músculo oblicuo externo / External oblique muscle
25. Fundus gástrico / Gastric fundus
26. Diafragma / Diaphragm muscle
27. Lóbulo caudado del hígado / Caudate lobe of liver
28. Pilar derecho del diafragma / Right crus of diaphragm
29. Ligamento arqueado medio / Median arcuate ligament
30. Pedículo esplenico / Splenic pedicle
31. Omento mayor / Greater omentum
32. Tronco celiaco / Celiac trunk



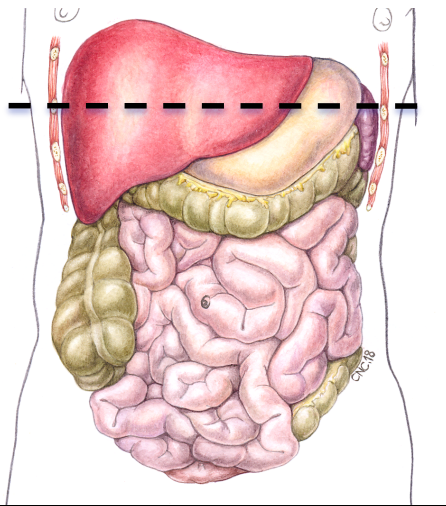

Indique, en español y en inglés, qué estructuras anatómicas señalan los siguientes números.

Please name, in English and Spanish, the following numbered anatomical structures.



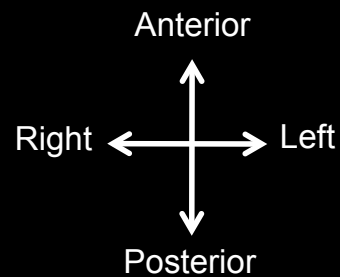

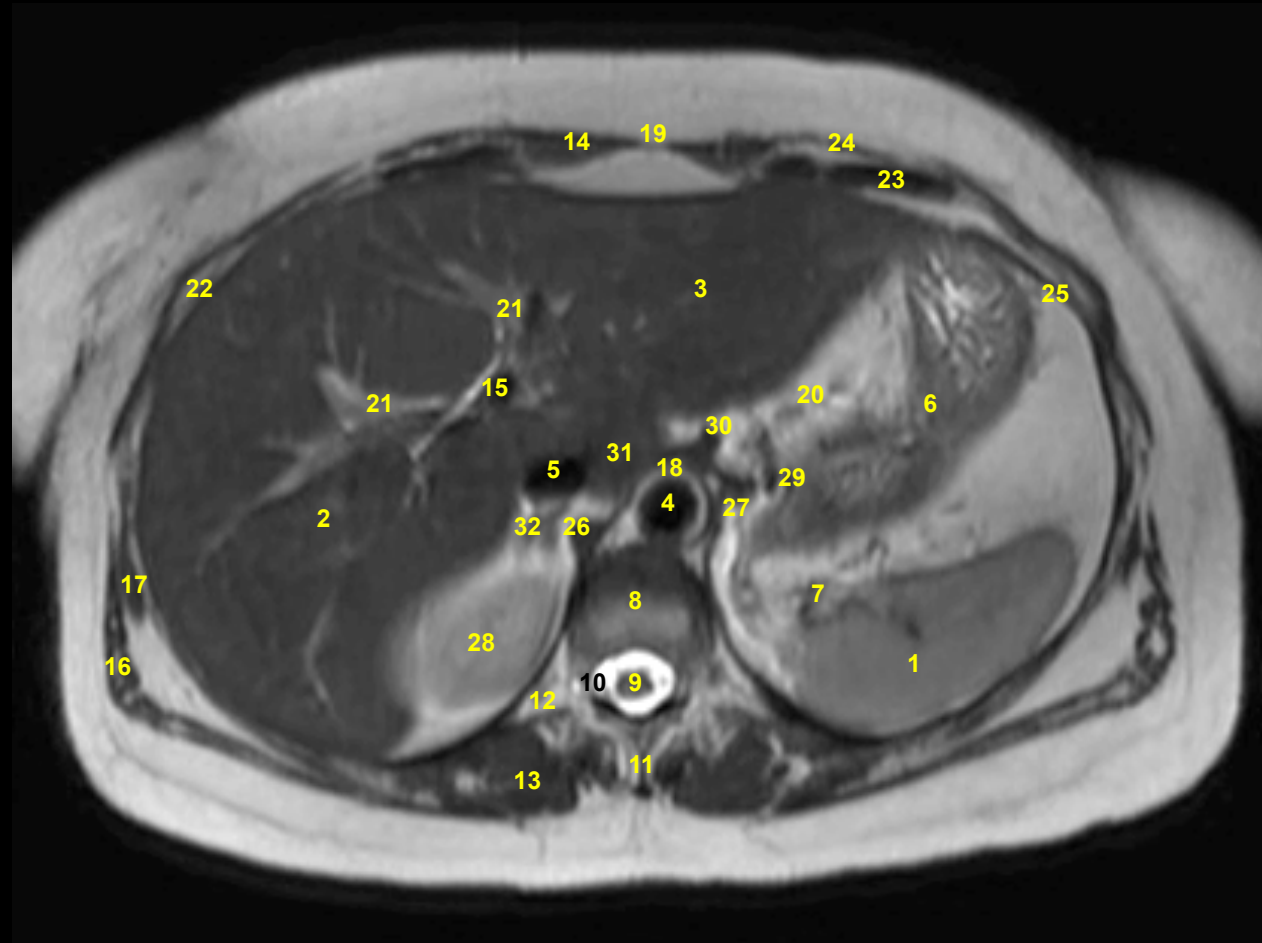

Resonancia Magnética Nuclear T2
Nuclear Magnetic Resonance T2

RESPUESTAS / ANSWERS

1. Bazo / Spleen
2. Lóbulo hepático derecho / Right hepatic lobe
3. Lóbulo hepático izquierdo / Left hepatic lobe
4. Arteria aorta abdominal / Abdominal aorta artery
5. Vena cava inferior / Inferior vena cava
6. Estómago / Stomach
7. Vasos esplénicos / Splenic vessels
8. Cuerpo de vertebra lumbar / Body of Lumbar vertebra
9. Medula espinal / Spinal cord
10. Líquido cefalorraquídeo / Cerebrospinal fluid
11. Apófisis espinosa / Spinous process
12. Apófisis transversa / Transverse process
13. Músculo erector de la columna / Erector spinae muscle
14. Músculo recto del abdomen / Rectus abdominis muscle
15. Vena porta hepática / Hepatic portal vein
16. Músculo dorsal ancho / Latissimus dorsi muscle
17. Músculo serrato anterior / Serratus anterior muscle
18. Ligamento arqueado medio / Median arcuate ligament
19. Línea alba / Linea alba
20. Ramas de la arteria gástrica izquierda / Branches of the left gastric artery
21. Arterias y venas hepáticas / Hepatic arteries and veins
22. Costillas / Ribs
23. Músculos transverso del abdomen y oblicuo interno / Transversus abdominis and Internal oblique muscles
24. Músculo oblicuo externo / External oblique muscle
25. Músculo diafragma / Diaphragm muscle
26. Pilar derecho del diafragma / Right crus of diaphragm muscle
27. Pilar izquierdo del diafragma / Left crus of diaphragm muscle
28. Polo superior del riñón derecho / Upper pole of the right kidney
29. Arteria esplenica / Splenic artery
30. Tronco celiaco / Celiac trunk
31. Lóbulo caudado del hígado / Caudate lobe of liver
32. Glándula suprarrenal derecha / Right suprarenal gland



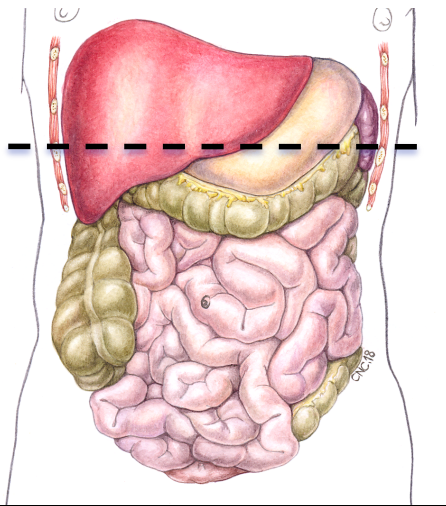

Indique, en español y en inglés, qué estructuras anatómicas señalan los siguientes números.

Please name, in English and Spanish, the following numbered anatomical structures.



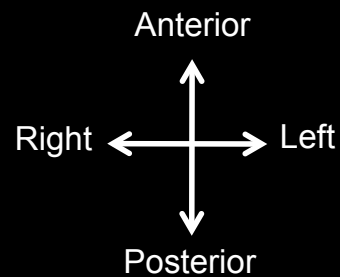

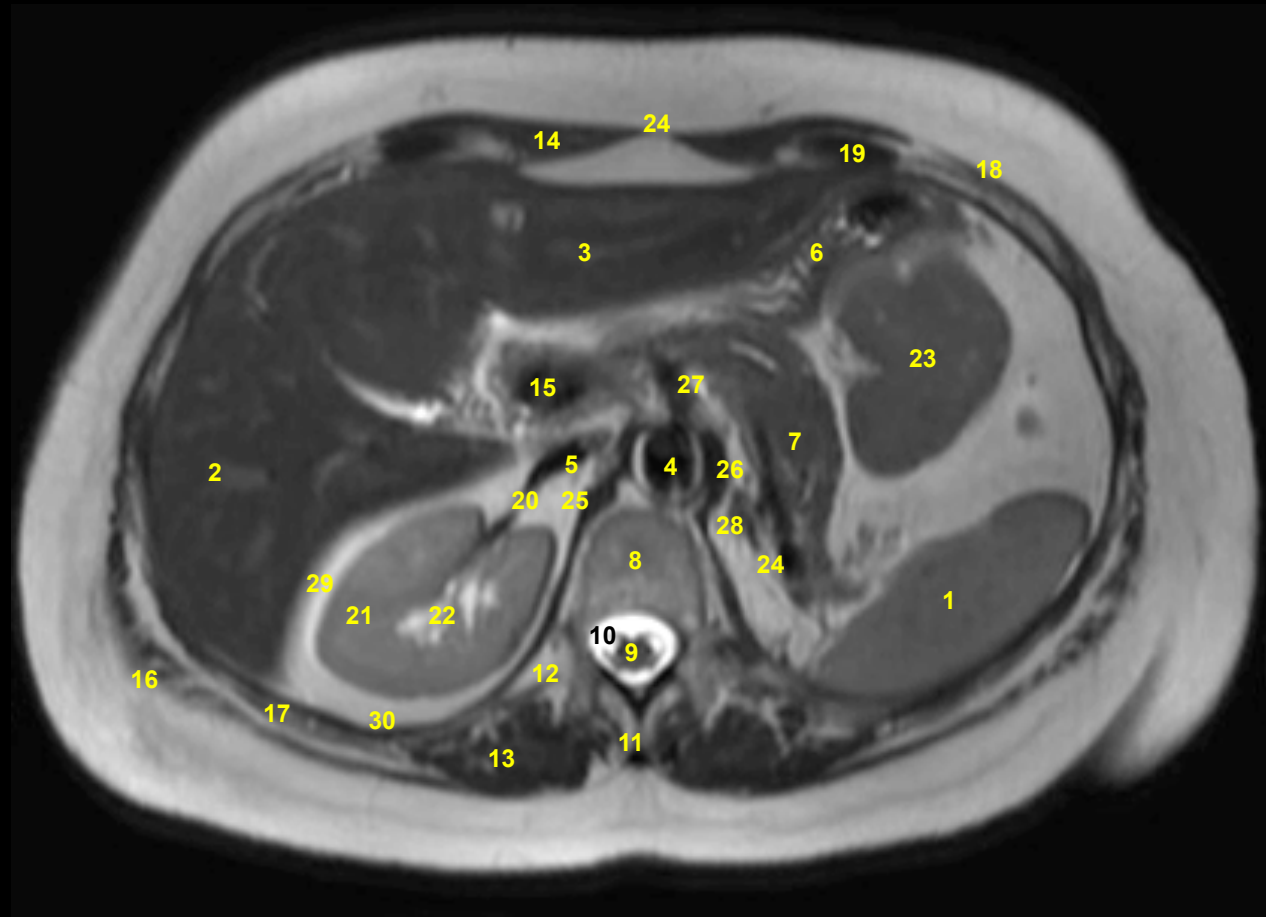

Resonancia Magnética Nuclear T2
Nuclear Magnetic Resonance T2

RESPUESTAS / ANSWERS

1. Bazo / Spleen
2. Lóbulo hepático derecho / Right hepatic lobe
3. Lóbulo hepático izquierdo / Left hepatic lobe
4. Arteria aorta abdominal / Abdominal aorta Artery
5. Vena cava inferior / Inferior vena cava
6. Estómago / Stomach
7. Páncreas/ Pancreas
8. Cuerpo de vertebra lumbar / Body of Lumbar vertebra
9. Medula espinal / Spinal cord
10. Líquido cefalorraquídeo / Cerebrospinal fluid
11. Apófisis espinosa / Spinous process
12. Apófisis transversa / Transverse process
13. Músculos erectores del tronco / Erector spinae muscles
14. Músculo recto del abdomen / Rectus abdominis muscle
15. Vena porta hepática / Hepatic portal vein Duodeno
16. Músculo dorsal ancho / Latissimus dorsi muscle
17. Músculo serrato anterior / Serratus anterior muscle
18. Músculo oblicuo externo / External oblique muscle
19. Músculo oblicuo interno / Internal oblique muscle
20. Vena renal derecha / Right renal vein
21. Parénquima del riñón derecho / Parenchyma of the right kidney
22. Seno renal / Kidney sinus
23. Intestino delgado (yeyuno) / Small intestine (Jejunum)
24. Vasos esplénicos / Splenic vessels
25. Pilar derecho del diafragma / Right crus of diaphragm muscle
26. Pilar izquierdo del diafragma / Left crus of diaphragm muscle
27. Arteria mesentérica superior / Superior mesenteric artery
28. Glándula suprarrenal izquierda / Left adrenal gland
29. Grasa perirenal / Perirenal fat
30. Grasa pararenal / Pararenal fat



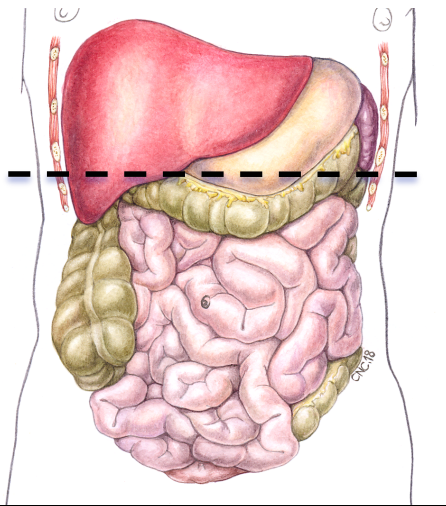

Indique, en español y en inglés, qué estructuras anatómicas señalan los siguientes números.

Please name, in English and Spanish, the following numbered anatomical structures.



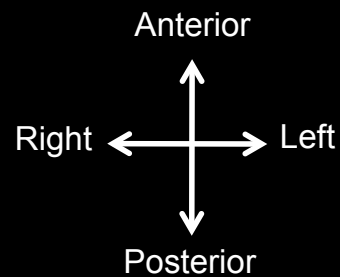

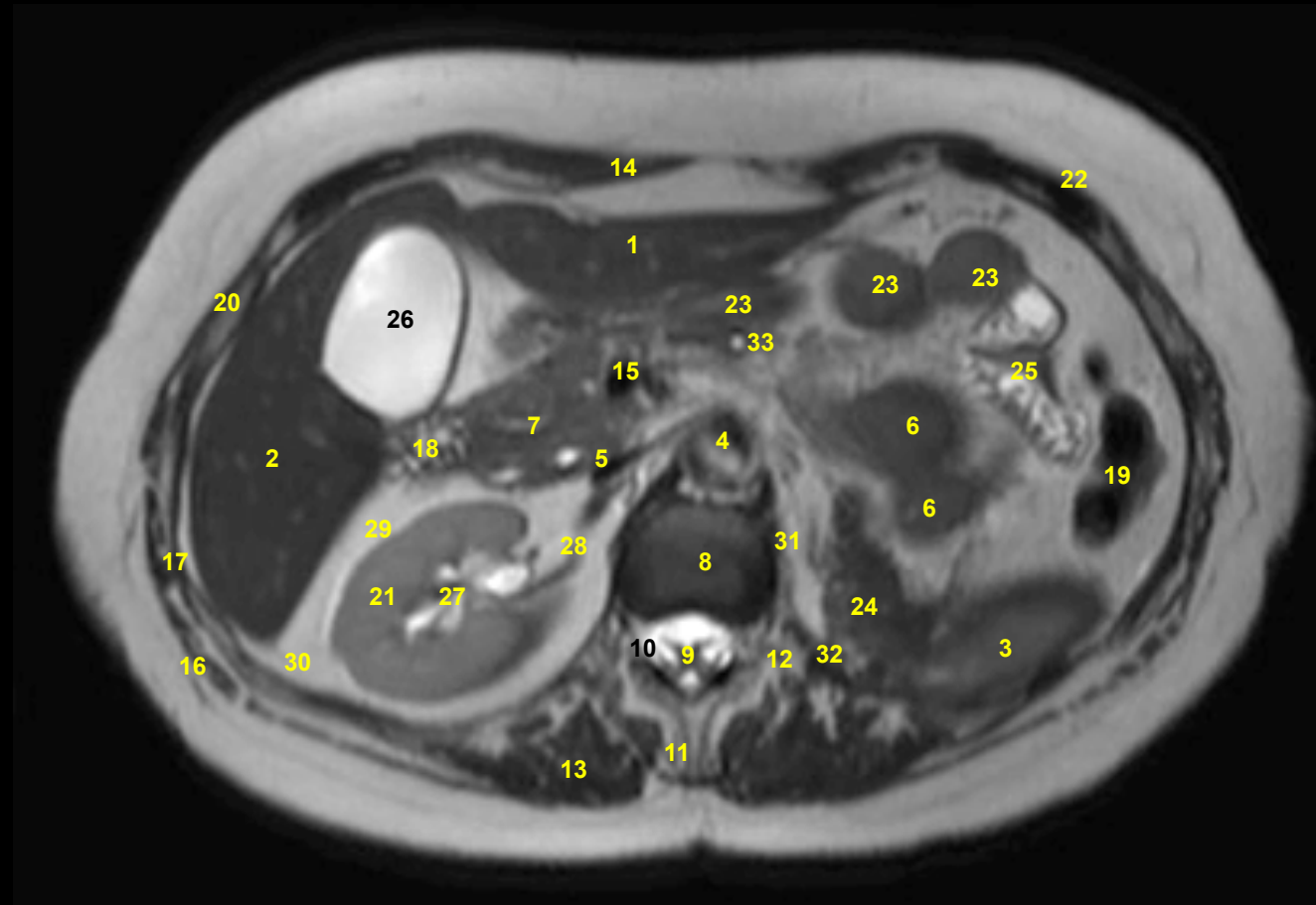

Resonancia Magnética Nuclear T2
Nuclear Magnetic Resonance T2

RESPUESTAS / ANSWERS

1. Lóbulo hepático izquierdo / Left hepatic lobe
2. Lóbulo hepático derecho / Right hepatic lobe
3. Bazo / Spleen
4. Arteria aorta abdominal / Abdominal aorta artery
5. Vena cava inferior / Inferior vena cava
6. Intestino delgado (Yeyuno) / Small intestine (Jejunum)
7. Páncreas / Pancreas
8. Cuerpo de vertebra lumbar / Body of Lumbar vertebra
9. Medula espinal / Spinal cord
10. Líquido cefalorraquídeo / Cerebrospinal fluid
11. Apófisis espinosa / Spinous process
12. Apófisis transversa / Transverse process
13. Músculos erectores del tronco / Erector spinae muscles
14. Músculo recto del abdomen / Rectus abdominis muscle
15. Vena porta hepática / Hepatic portal vein
16. Músculo dorsal ancho / Latissimus dorsi muscle
17. Músculo serrato anterior / Serratus anterior muscle
18. Duodeno / Parietal peritoneum
19. Ángulo esplénico del colon / Splenic flexure of colon
20. Costillas / Ribs
21. Parénquima del riñón derecho / Parenchyma of the right kidney
22. Músculo oblicuo externo / External oblique
23. Colon transverso / Transverse colon
24. Riñón izquierdo / Left kidney
25. Estómago / Stomach
26. Vesícula biliar / Gallbladder
27. Seno renal / Kidney sinus
28. Arteria renal derecha / Right renal artery
29. Grasa perirenal / Perirenal fat
30. Grasa pararenal / Pararenal fat
31. Músculo psoas mayor / Psoas major muscle
32. Músculo cuadrado lumbar / Quadratus lumborum muscle
33. Arteria mesentérica superior / Superior mesenteric artery



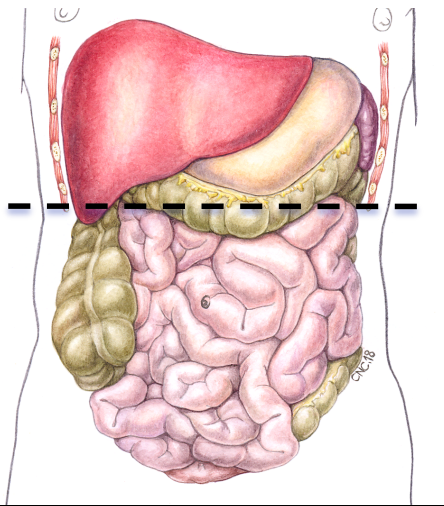

Indique, en español y en inglés, qué estructuras anatómicas señalan los siguientes números.

Please name, in English and Spanish, the following numbered anatomical structures.



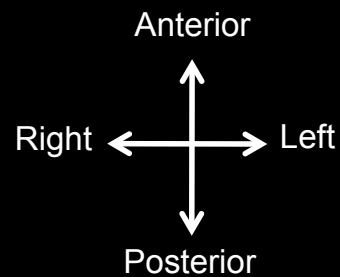

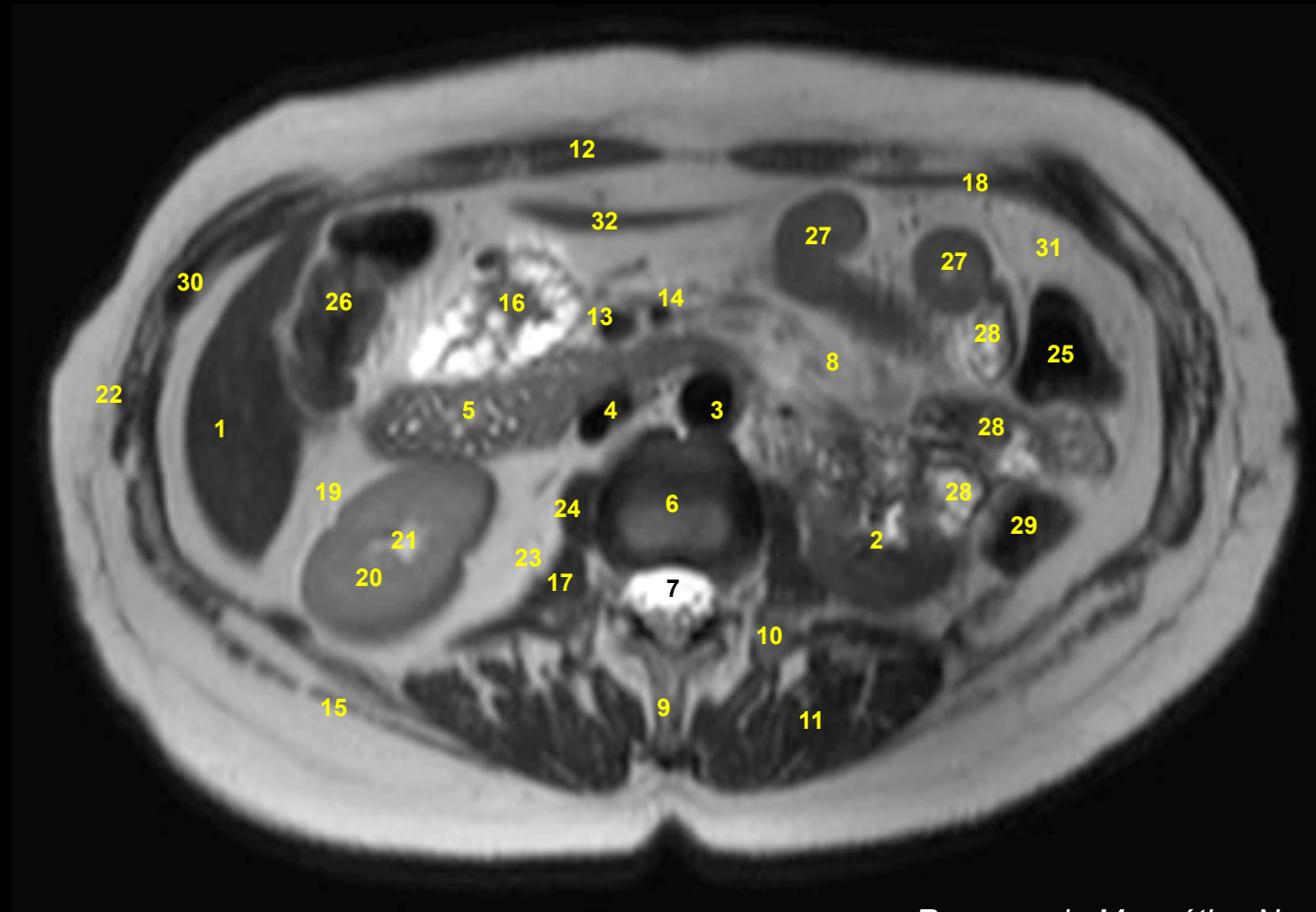

*Resonancia Magnética Nuclear T2
Nuclear Magnetic Resonance T2*

RESPUESTAS / ANSWERS

1. Lóbulo hepático derecho / Right hepatic lobe
2. Riñón izquierdo / Left kidney
3. Arteria aorta abdominal / Abdominal aorta artery
4. Vena cava inferior / Inferior vena cava
5. Cabeza del Páncreas / Head of pancreas
6. Cuerpo de vertebra lumbar / Body of Lumbar vertebra
7. Cola de caballo en el saco dural y líquido cefalorraquídeo / Cauda equina within dural sheath and cerebrospinal fluid
8. Mesenterio / Mesentery
9. Apófisis espinosa / Spinous process
10. Apófisis transversa / Transverse process
11. Músculos erectores del tronco / Erector spinae muscles
12. Músculo recto del abdomen / Rectus abdominis
13. Vena mesentérica superior / Superior mesenteric vein
14. Arteria mesentérica superior / Superior mesenteric artery
15. Músculo dorsal ancho / Latissimus dorsi
16. Intestino delgado (Duodeno) / Small intestine (Duodenum)
17. Músculo cuadrado lumbar / Lumbar square
18. Músculo transverso del abdomen / Transversus abdominis muscle
19. Grasa perirenal / Perirenal fat
20. Riñón derecho / Right kidney
21. Seno renal / Kidney sinus
22. Músculo oblicuo externo / External oblique muscle
23. Grasa pararenal / Pararenal fat
24. Músculo psoas mayor / Psoas major muscle
25. Colon transverso / Transverse colon
26. Ángulo hepático del colon / Hepatic flexure of colon
27. Intestino delgado (Ileon) / Small intestine (Ileum)
28. Intestino delgado (Yeyuno) / Small intestine (Jejunum)
29. Colon descendente / Descending colon
30. Músculo oblicuo interno / Internal oblique muscle
31. Omento mayor / Greater omentum
32. Lóbulo hepático izquierdo / Left hepatic lobe



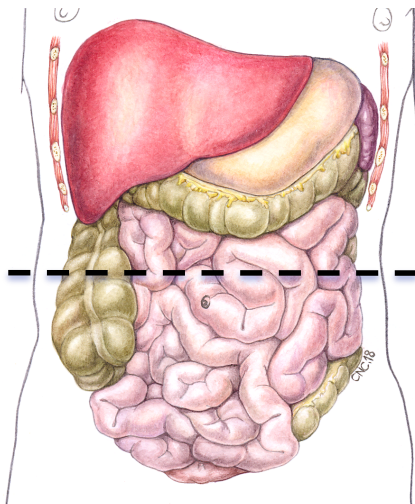

Indique, en español y en inglés, qué estructuras anatómicas señalan los siguientes números.

Please name, in English and Spanish, the following numbered anatomical structures.



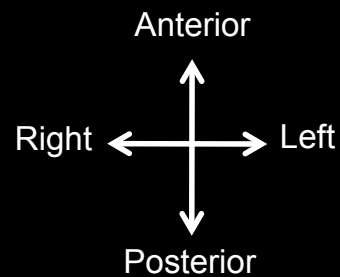

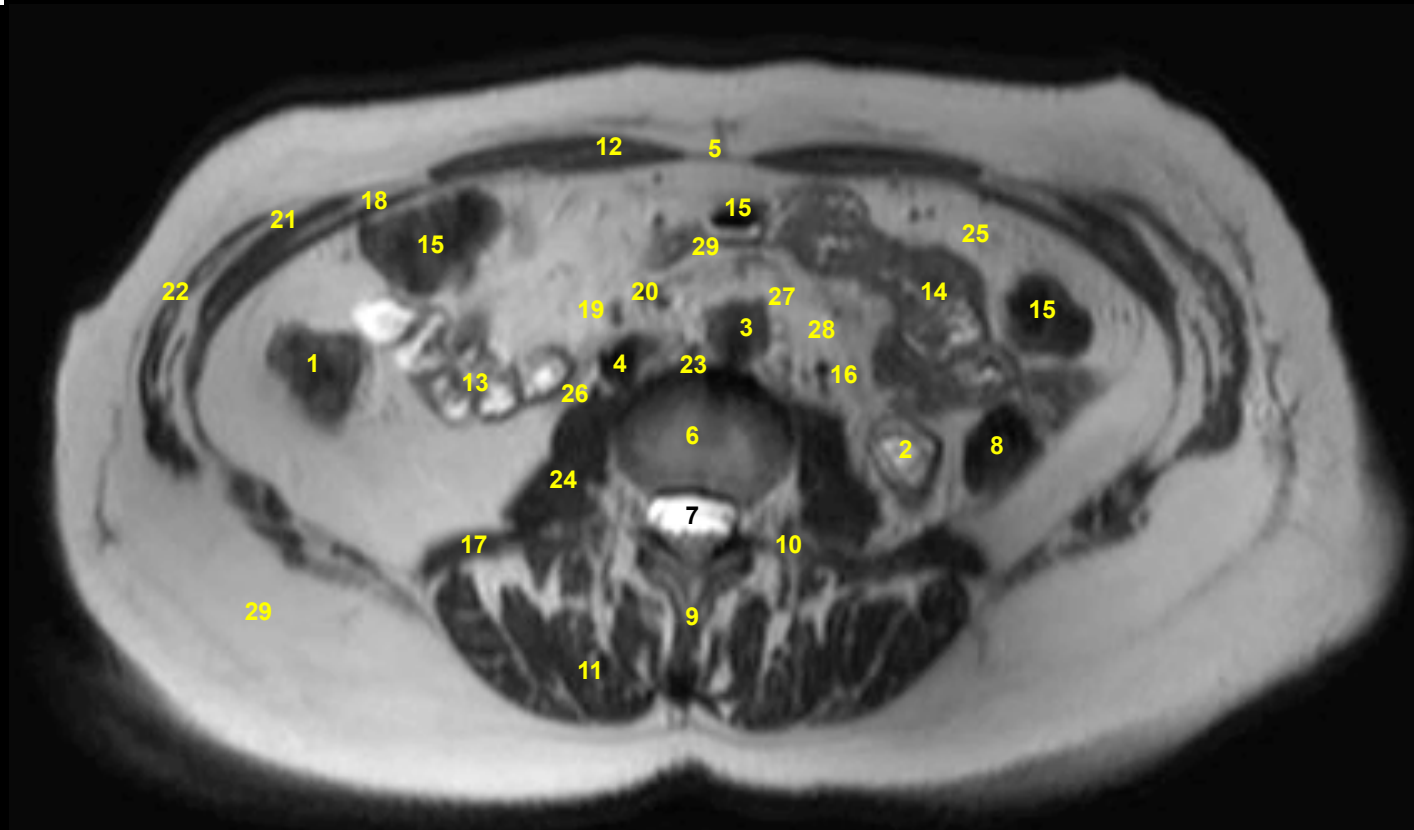

*Resonancia Magnética Nuclear T2
Nuclear Magnetic Resonance T2*

RESPUESTAS / ANSWERS

1. Colon ascendente / Ascending colon
2. Riñón izquierdo / Left kidney
3. Arteria aorta abdominal / Abdominal aorta artery
4. Vena cava inferior / Inferior vena cava
5. Línea alba / Linea alba
6. Cuerpo de vertebra lumbar / Body of Lumbar vertebra
7. Cola de caballo en el saco dural y líquido cefalorraquídeo / Cauda equina within dural sheath and cerebrospinal fluid
8. Colon descendente / Descending colon
9. Apófisis espinosa / Spinous process
10. Apófisis transversa / Transverse process
11. Músculos erectores del tronco / Erector spinae muscles
12. Músculo recto del abdomen / Rectus abdominis muscle
13. Intestino delgado (Ileon) / Small intestine (Ileum)
14. Intestino delgado (Yeyuno) / Small intestine (Jejunum)
15. Colon transverso / Transverse colon
16. Uréter izquierdo y vasos gonadales / Left ureter and gonadal vessels
17. Músculo cuadrado lumbar / Quadratus lumborum muscle
18. Músculo transverso del abdomen / Transversus abdominis muscle
19. Vena mesentérica superior / Superior mesenteric vein
20. Arteria mesentérica superior / Superior mesenteric artery
21. Músculo oblicuo interno / Internal oblique
22. Músculo oblicuo externo / External oblique
23. Vena ácigos / Azygos vein
24. Músculo psoas / Psoas muscle
25. Omento mayor / Greater omentum
26. Uréter derecho / Right ureter
27. Arteria mesentérica inferior / Inferior mesenteric artery
28. Mesenterio con los vasos mesentéricos / Mesentery with mesenteric vessels
29. Fascia superficial / Superficial fascia



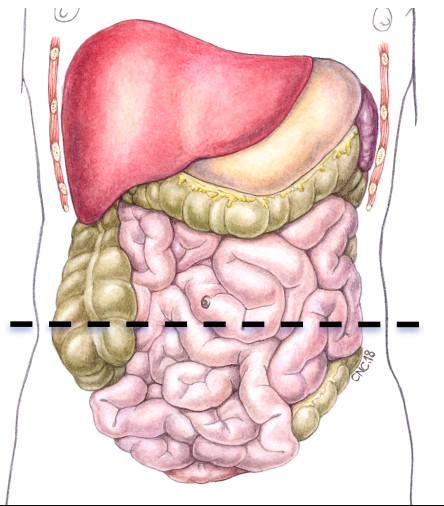

Indique, en español y en inglés, qué estructuras anatómicas señalan los siguientes números.

Please name, in English and Spanish, the following numbered anatomical structures.



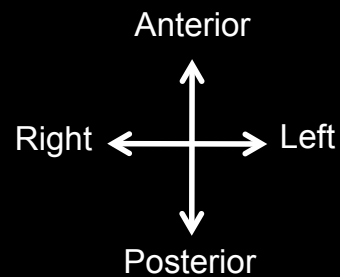

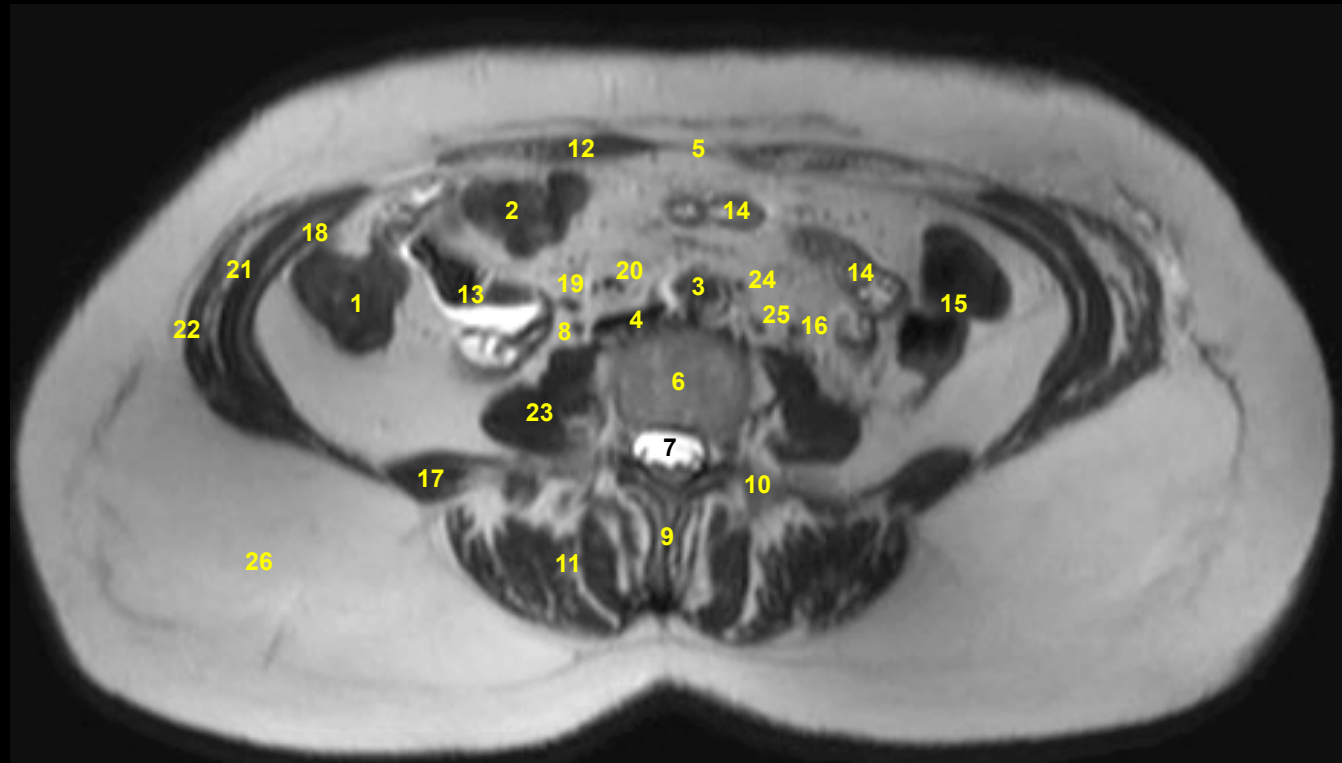

Resonancia Magnética Nuclear T2
Nuclear Magnetic Resonance T2

RESPUESTAS / ANSWERS

1. Colon ascendente / Ascending colon
2. Colon trasverso / Transversus colon
3. Arteria aorta abdominal / Abdominal aorta artery
4. Vena cava inferior / Inferior vena cava
5. Línea alba / Linea alba
6. Cuerpo de vertebra lumbar / Body of Lumbar vertebra
7. Cola de caballo en el saco dural y líquido cefalorraquídeo / Cauda equina within dural sheath and cerebrospinal fluid
8. Uréter derecho / Right ureter
9. Apófisis espinosa / Spinous process
10. Apófisis transversa / Transverse process
11. Músculos erectores del tronco / Erector spinae muscles
12. Músculo recto del abdomen / Rectus abdominis muscle
13. Intestino delgado (Ileon) / Small intestine (Ileum)
14. Intestino delgado (Yeyuno) / Small intestine (Jejunum)
15. Colon descendente / descending colon
16. Uréter izquierdo / Left ureter
17. Músculo cuadrado lumbar / Quadratus lumborum muscle
18. Músculo trasverso del abdomen / Transversus abdominis
19. Vena mesentérica superior / Superior mesenteric vein
20. Arteria mesentérica superior / Superior mesenteric artery
21. Músculo oblicuo interno / Internal oblique
22. Músculo oblicuo externo / External oblique
23. Músculo psoas / Psoas muscle
24. Arteria mesentérica inferior / Inferior mesenteric artery
25. Vena mesentérica inferior / Inferior mesenteric artery
26. Fáscia superficial / Superficial fascia